

平凡与荣光——

攀枝花卫生健康系统先进典型 | 市中心医院钟凤林

院党办

2021-05-31原文



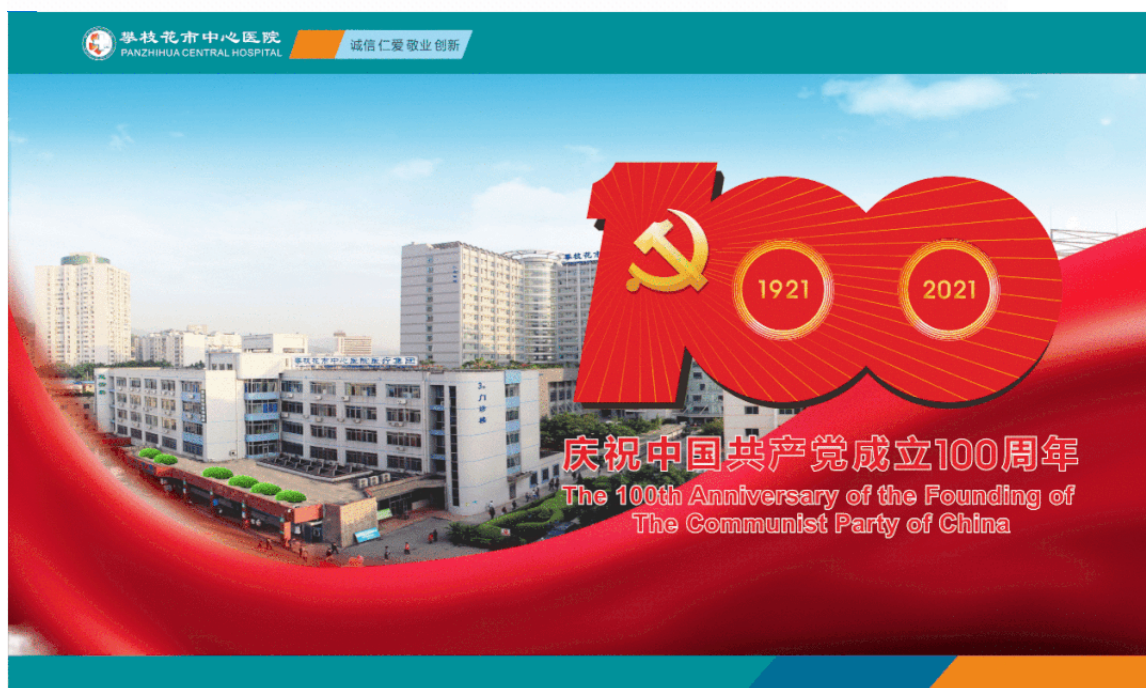

荣 誉



攀枝花市中心医院钟凤林同志，于2012年8月被全国医药卫生系统创先争优活动指导小组授予全国医药卫生系统创先争优活动先进个人。





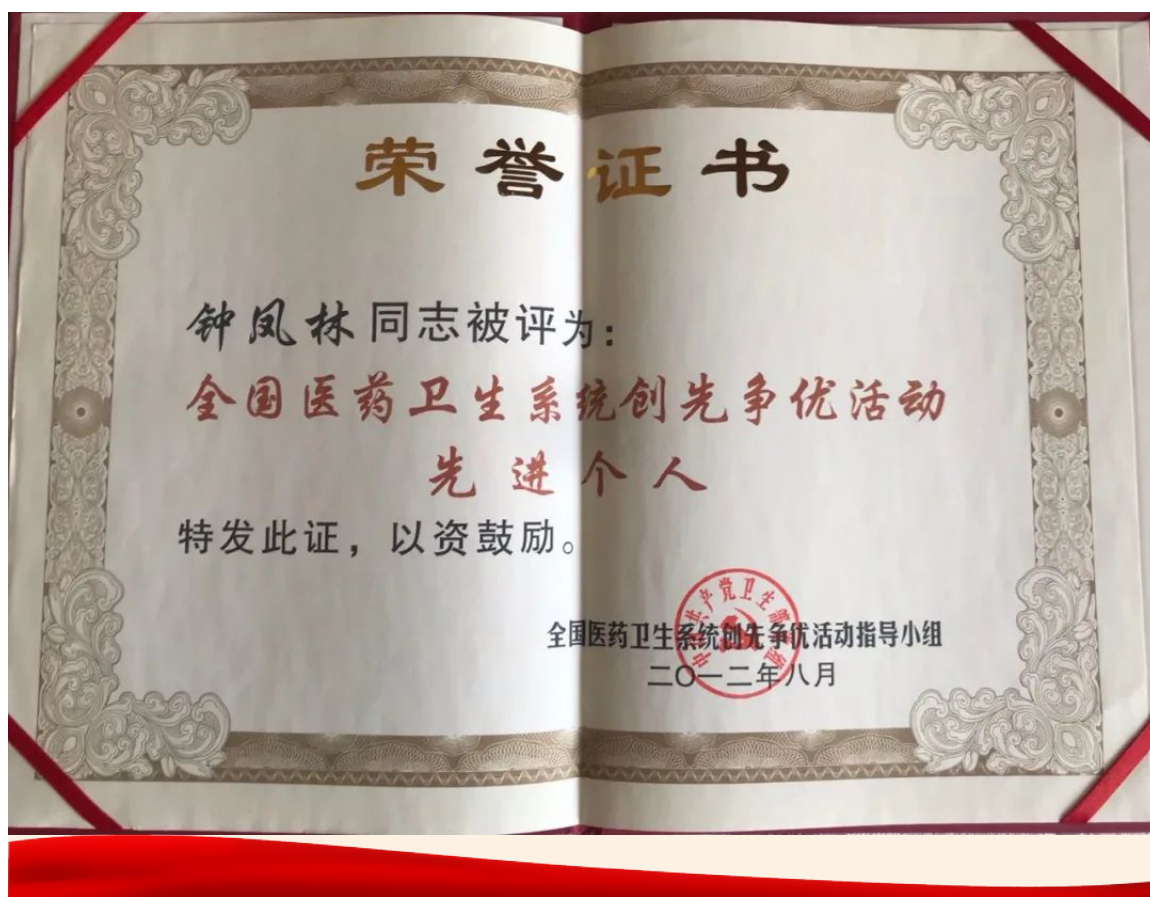

钟凤林，1988年7月毕业于华西医科大学，现任攀枝花市中心医院党委委员、骨科主任、骨科二病区主任，攀枝花市骨科专委会委员，攀枝花市学术技术带头人，四川省显微外科学组委员。

钟凤林同志热爱医学事业，医疗技术精湛，医德医风高尚，工作兢兢业业，团结协作，克己奉公，恪尽职守，任劳任怨，是医院公认的优秀医师，是群众爱戴的好专家。先后被评为“全国卫生系统创先争优先进个人”“四川省卫生工作先进个人”“攀枝花市优秀人才示范岗”“攀枝花市优秀共产党员”“攀枝花市卫生系统优秀共产党员”，多次被医院评为优秀科主任、优秀共产党员。



作为市中心医院骨科的学科带头人，钟凤林和全科医护人员相融共进，打造了骨科一流团队。在骨科专业发展上，他坚持全面发展，各有侧重，保持脊柱、关节、手外和血管外科四个亚专业均衡发展，要求每位医生既成为多面手，又是某一方面的专家。将医生分为三个专业组，有脊柱、关节、手外，每组3-4名医生，民主选举组长，组长负责日常工作，重大疾病、重大手术大家合力攻坚。组长一年一选，年轻医生半年轮换。在钟凤林的带领下，骨科上下团结一致，奋发图强，以微创为发展方向，亚专业得到较好发展。脊柱方面开展了腔镜下的脊柱前路手术、椎间盘镜下髓核摘除术、球囊阻断腹主动脉下的骶骨肿瘤切除；关节方面普遍开展了全髋、全膝置换术及关节镜下的各种手术；手外方面开展了断指（肢）再植、足趾移植、皮瓣移植术；血管方面开展了腹主动脉人工血管置换术、动静脉转流治疗脉管炎、深静脉瓣膜腔内成形术等。骨折大多采用X光透视下闭合复位，髓内针固定术，创伤小，不输血，恢复快。骨科年收治病人量近5500人，年门诊量50000余人，年手术量4200余台。



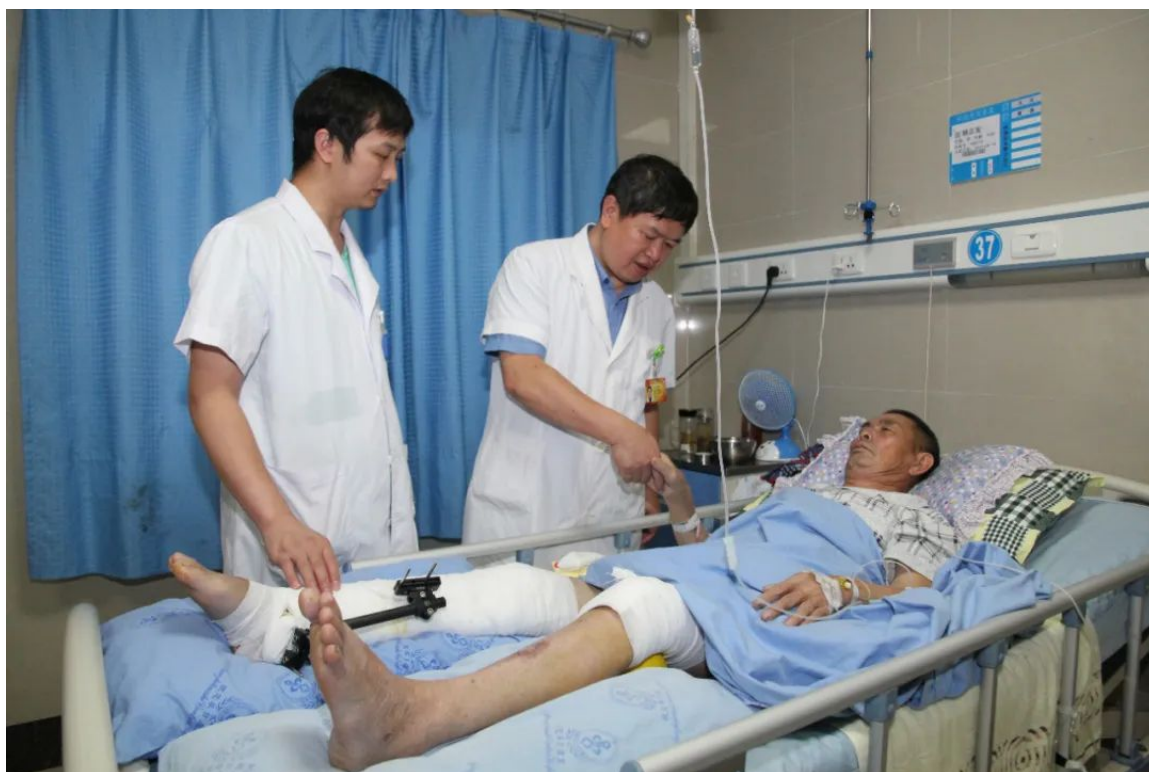

只有显微外科技术才能使断指再生，才能使缺损得以修复。为了掌握血管缝合技术，钟凤林用细硅胶管、猪排血管反复练习，功夫不负有心人，他逐渐掌握了断指再植技术。

断指再植有风险，血管缝合后容易形成血栓，堵塞血管造成血液循环障碍，使手术失败。血管解剖的千变万化更增加了手术的风险，这类手术存在10%左右的失败率，且手术时间长、技术要求高，十几个小时的手术是常有的事。平日里，病人非常多，必须保持旺盛的精力与平和的心态，以坚定的责任心面对繁重的工作，以便降低手术失败率，为众多患者换回健康，造福群众。一次，为了完成一例四个手指的再植手术，手术时间长达23小时20分，助手换了一个又一个，而钟凤林一直坚持着，只能用吸管喝几袋牛奶维持体力。一次，一例拇指再植手术进行到三个小时，钟凤林突然感到头晕眼花，眼冒金星，体力不支，晕倒在手术台上，手术由其他医生继续完成。第二天钟凤林就出现了黑大便，经胃镜检查发现是十二指肠溃疡。尽管如

此，他多年如一日，以自己过硬的技术和坚韧的意志，使一个个骨伤病人重获新生。

时常有人问钟凤林，“为什么你选择这样艰苦的工作，你的效益不错吧？”钟凤林总是微微一笑：“做一位好医生不光要有精湛的技术，更要有责任心和同情心。当病人的肢体面临生死抉择的时候，作为医生别无选择。”

“技术过硬，医德高尚，医风正派”，这是钟凤林诊治过的病人对他的评价。无论工作多忙，钟凤林对待病人都和蔼可亲，让病人看在眼里，暖在心里。钟凤林事事以身作则，骨科形成了良好的医德医风。



作为一名老党员及医院的党委委员，钟凤林同志以身作则，充分发挥党员的先锋模范作用。他和他的团队以精湛的医术和对病人的关爱，用实际行动演绎新时期白衣天使的风采——

做一位对医学事业无限热爱的医生，一位医术精湛的医生，一位深受病人尊敬的医生，一位医德高尚的医生。

综合健康攀枝花官微

编辑：院党办



扫码关注我们

攀枝花市中心医院
官方微信



扫描二维码，关注我的视频号

扫码关注我们

攀枝花市中心医院
官方视频号

精选留言

暂无...