

全身骨骼系统影像解剖X线图 谱大全

腕关节正位

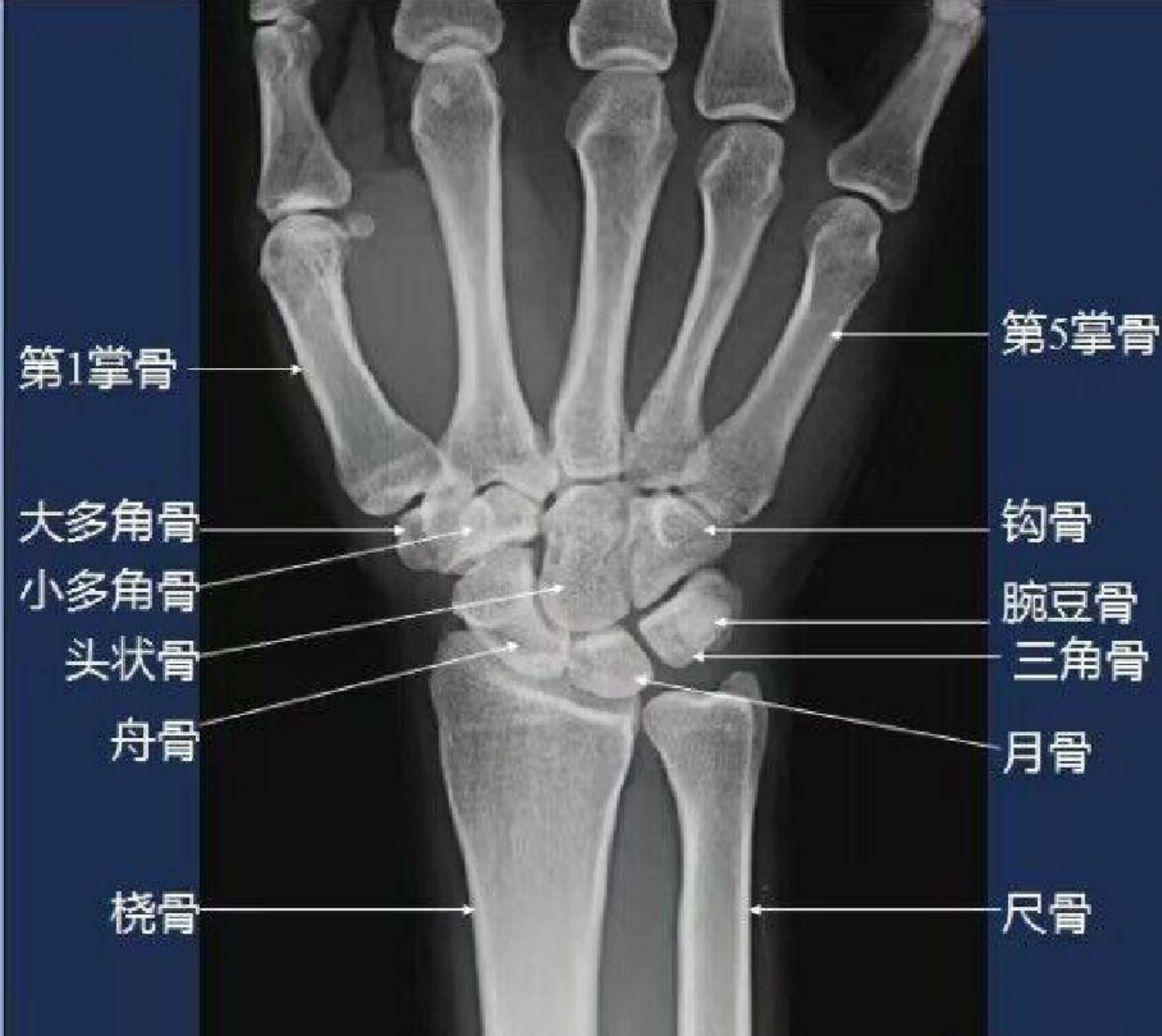

肘关节侧位



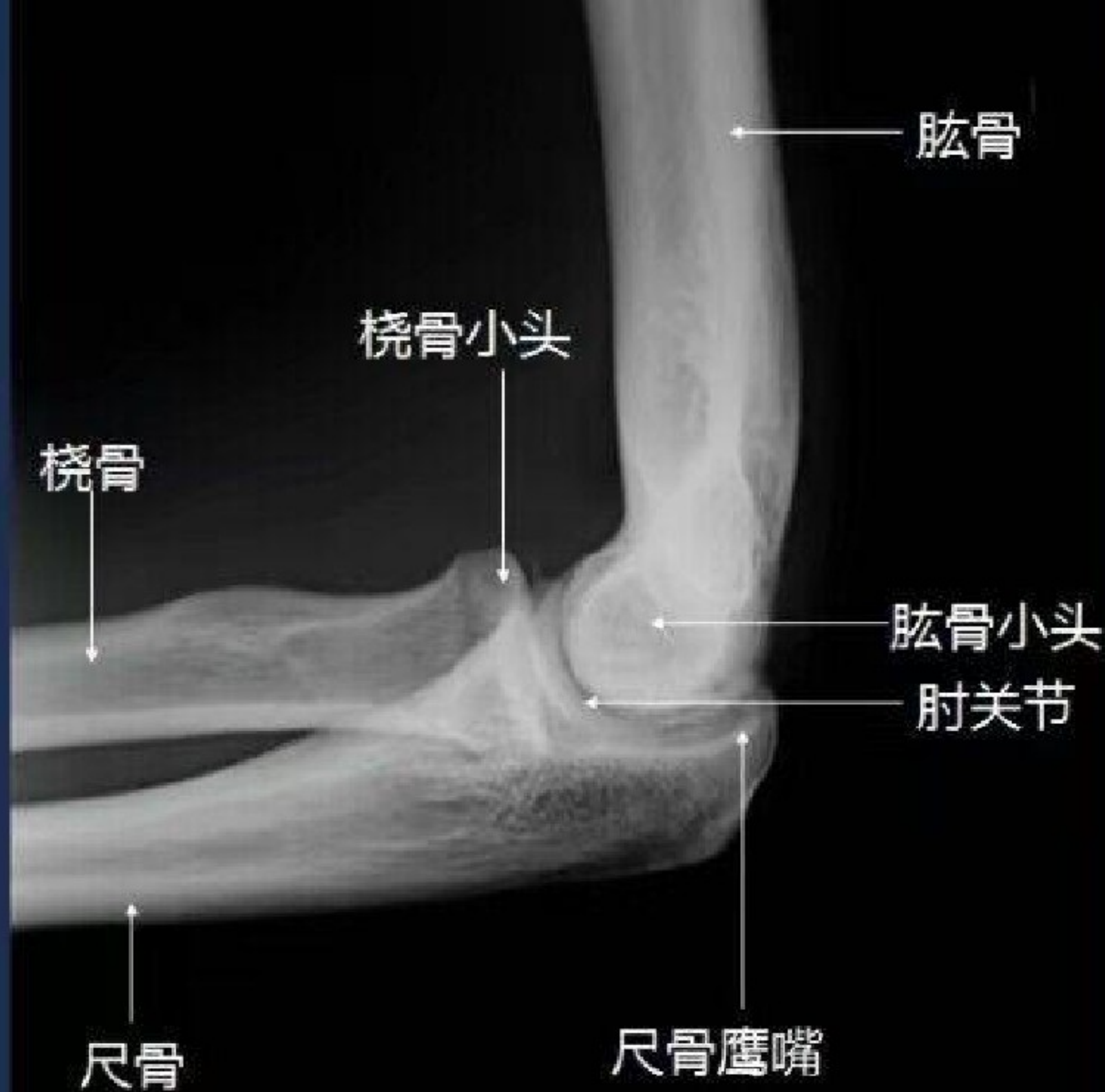

肱骨侧位

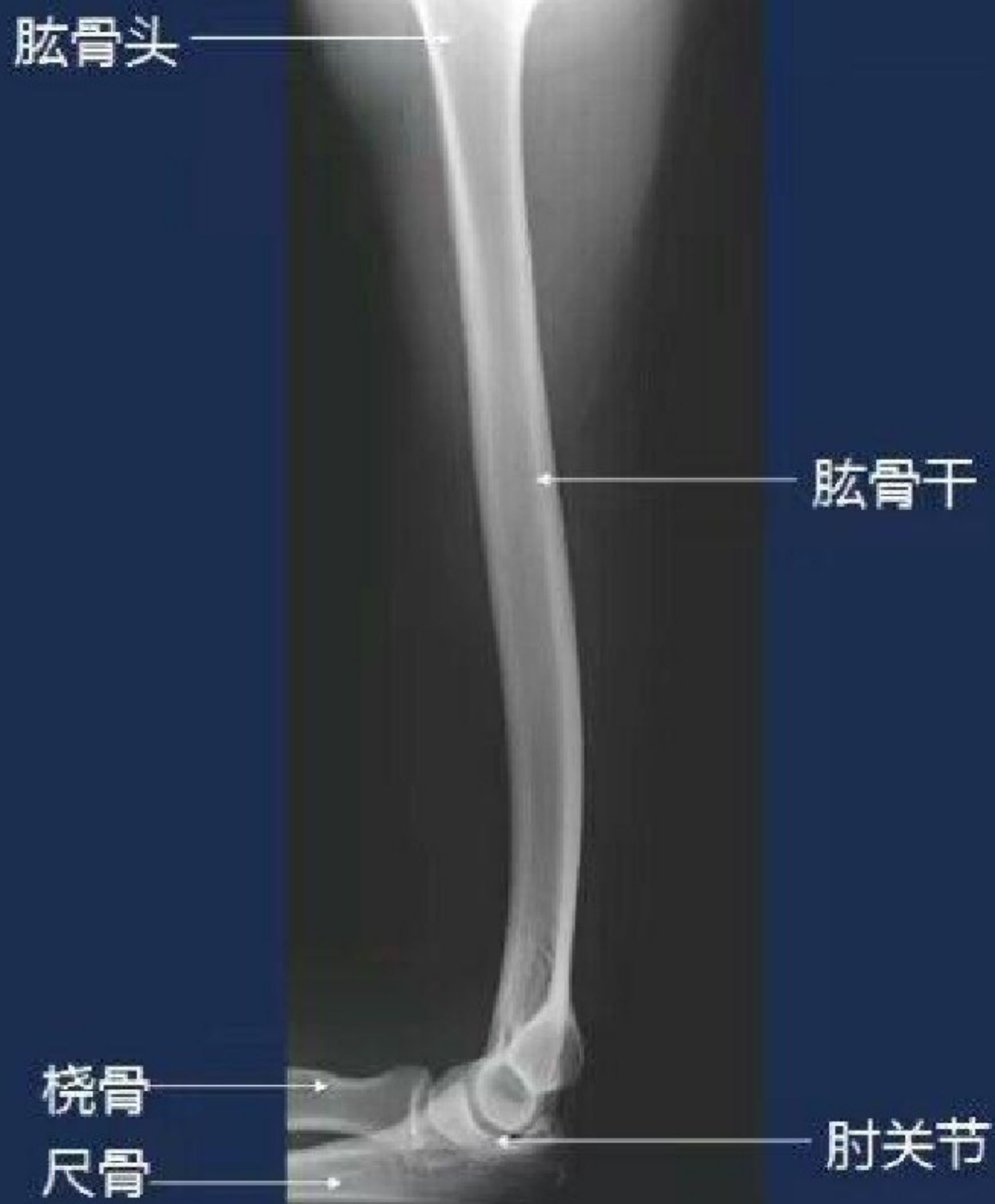

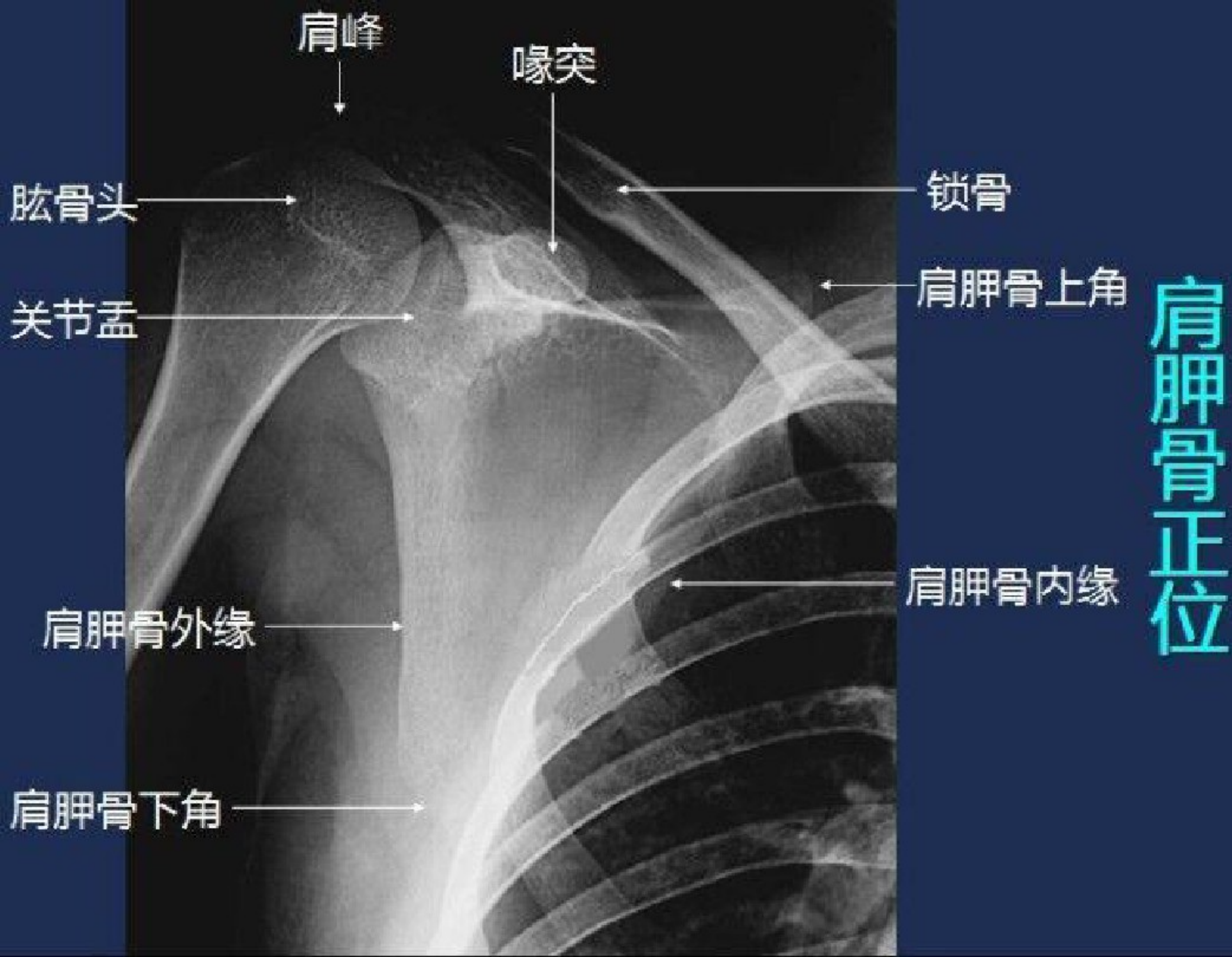

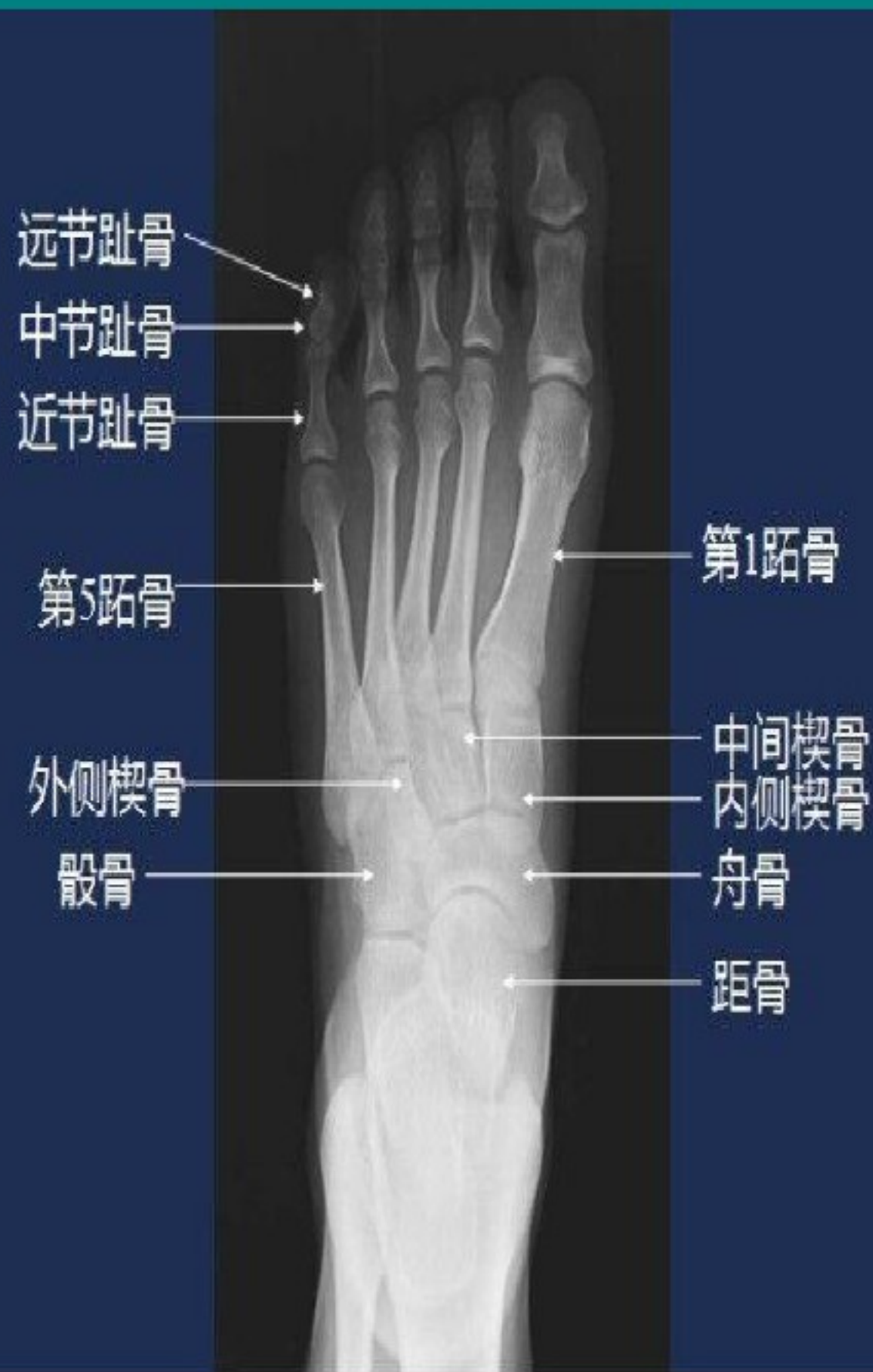

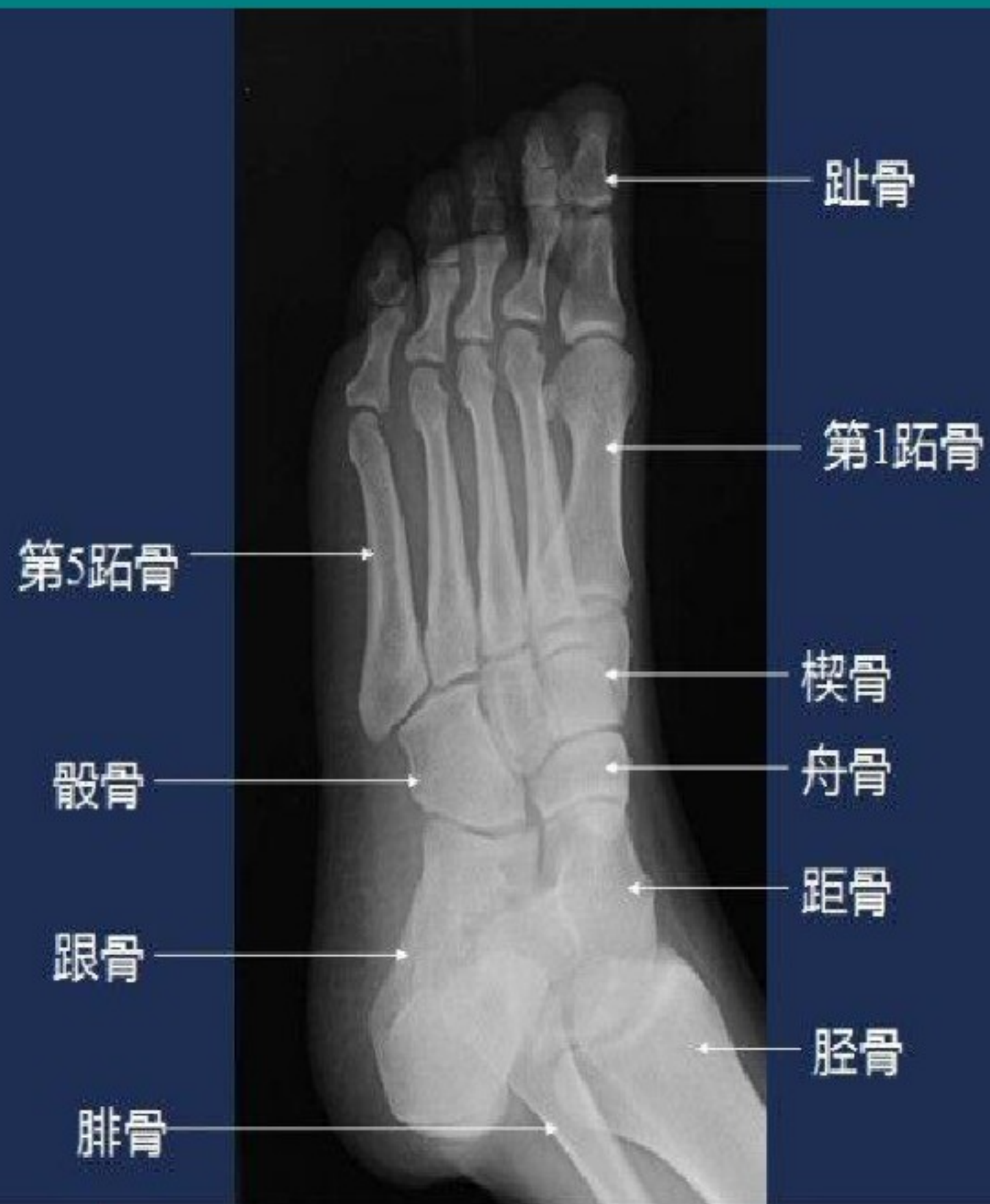

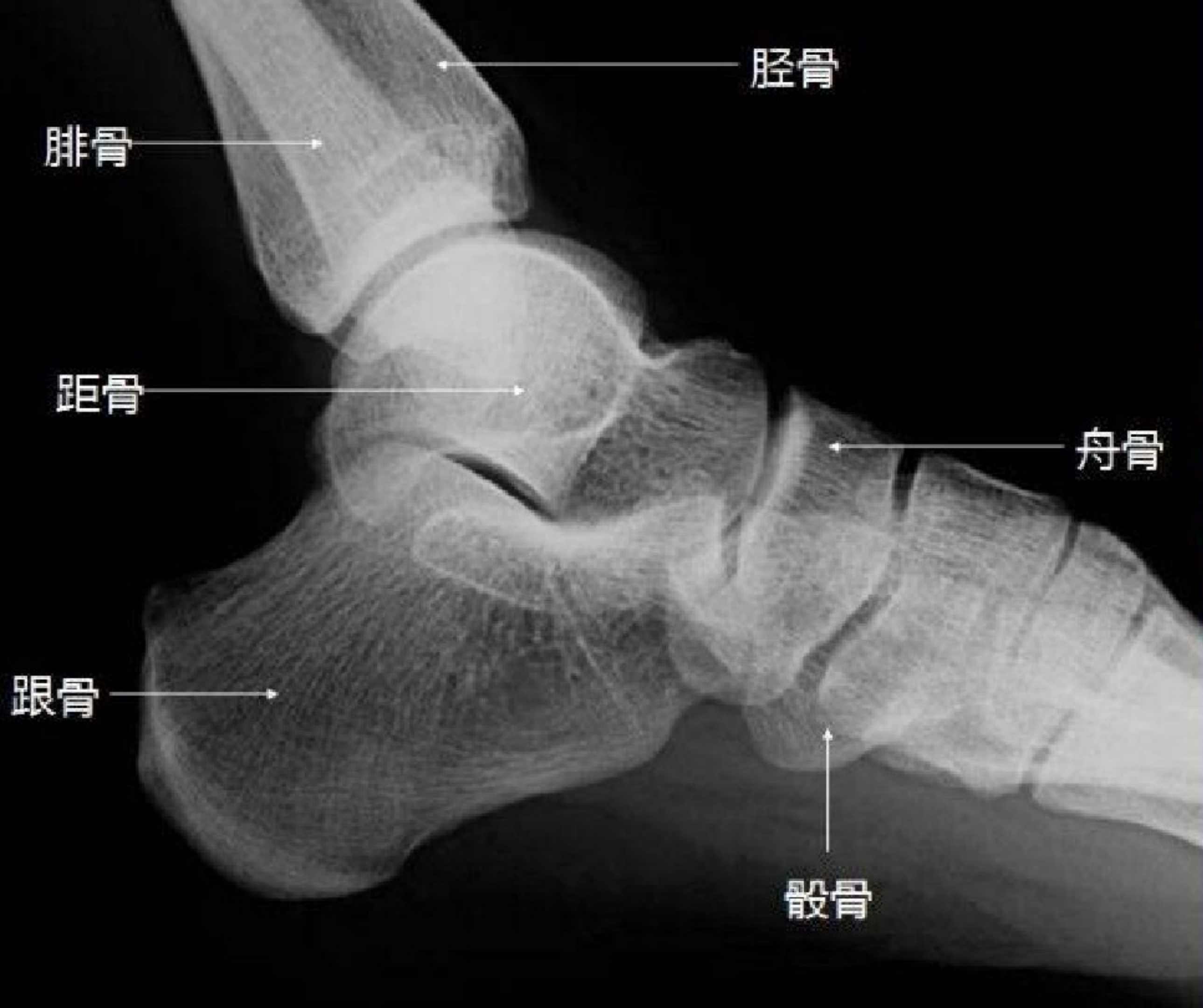

跟骨侧位



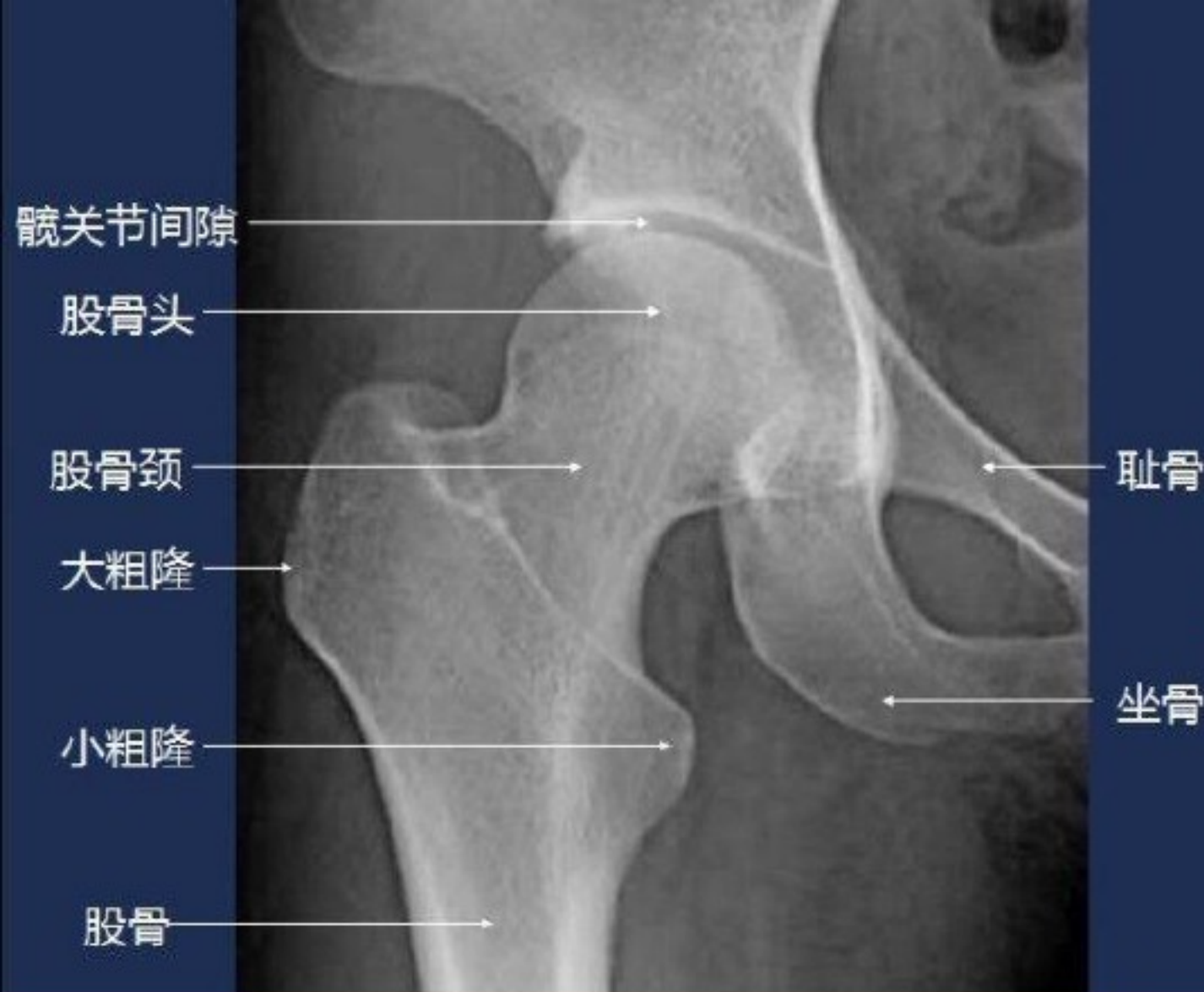

髋关节正位

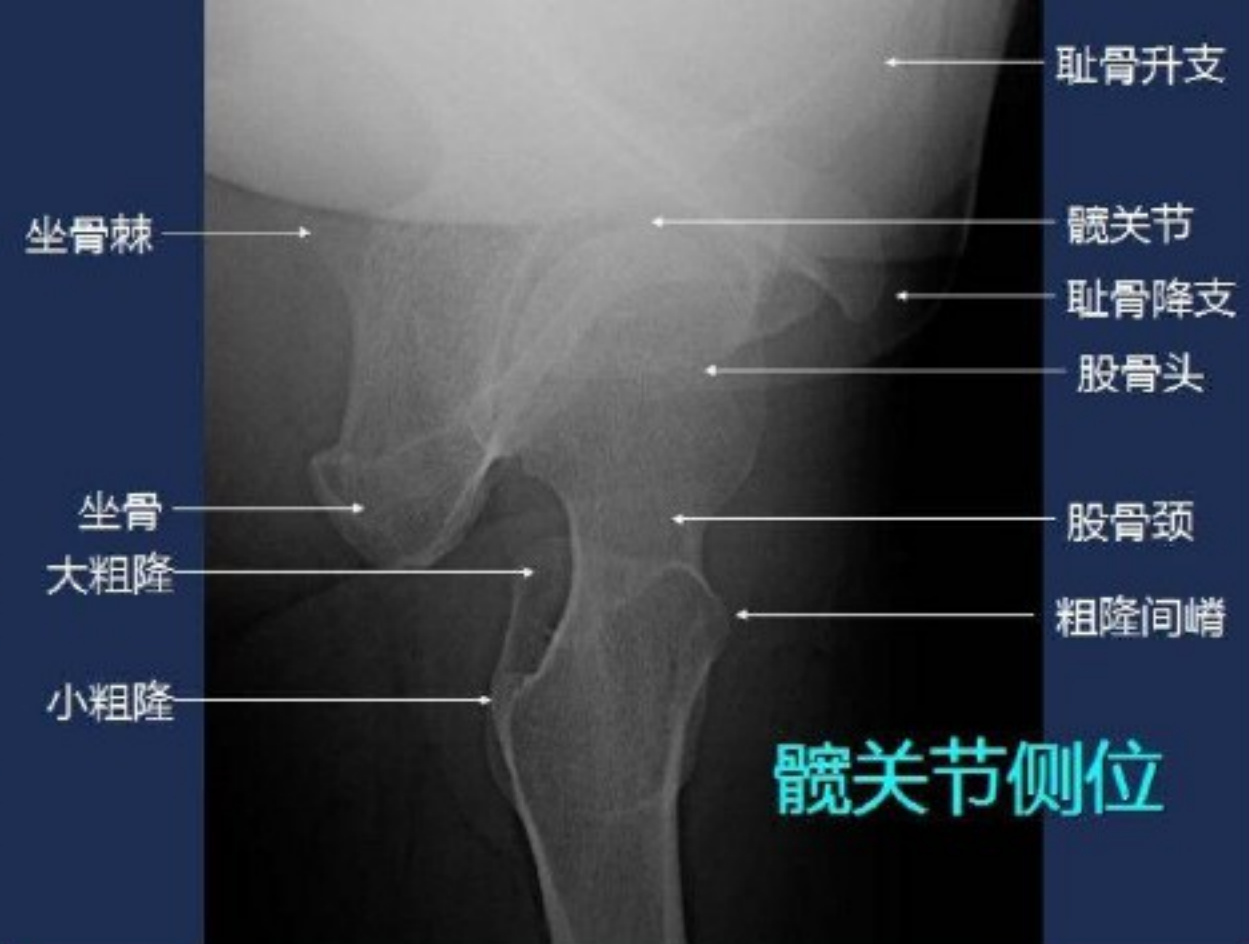

髋关节侧位



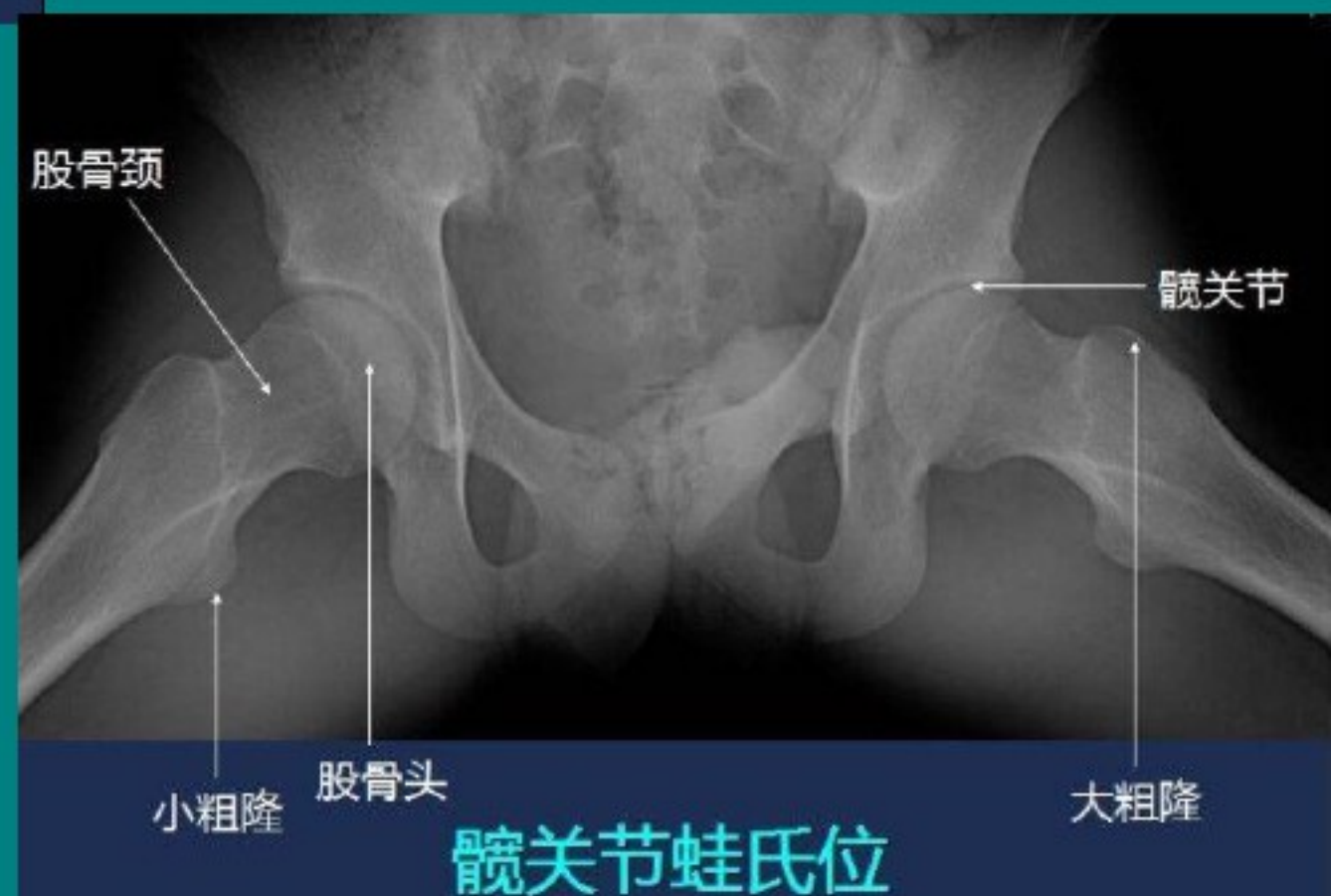

髋关节蛙氏位

寰枢关节间隙



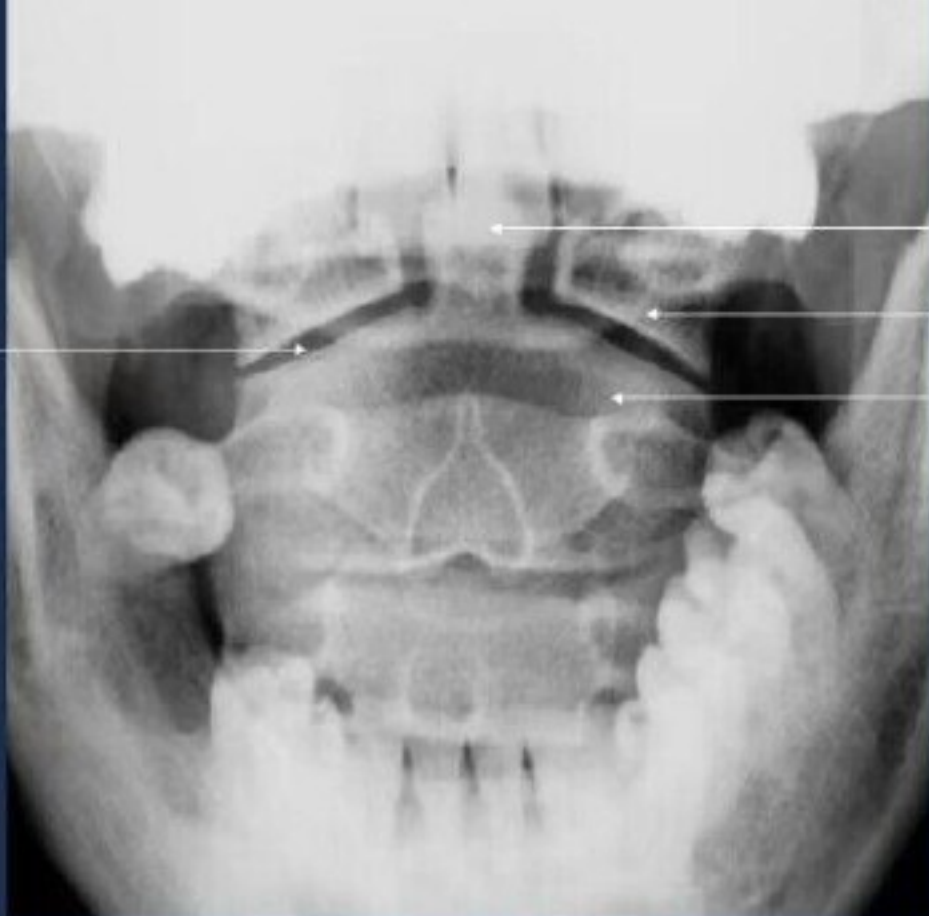

齿突
寰椎
枢椎

颈椎张口位

第2颈椎

第3颈椎

第4颈椎

第5颈椎

第6颈椎

第7颈椎

第1肋骨



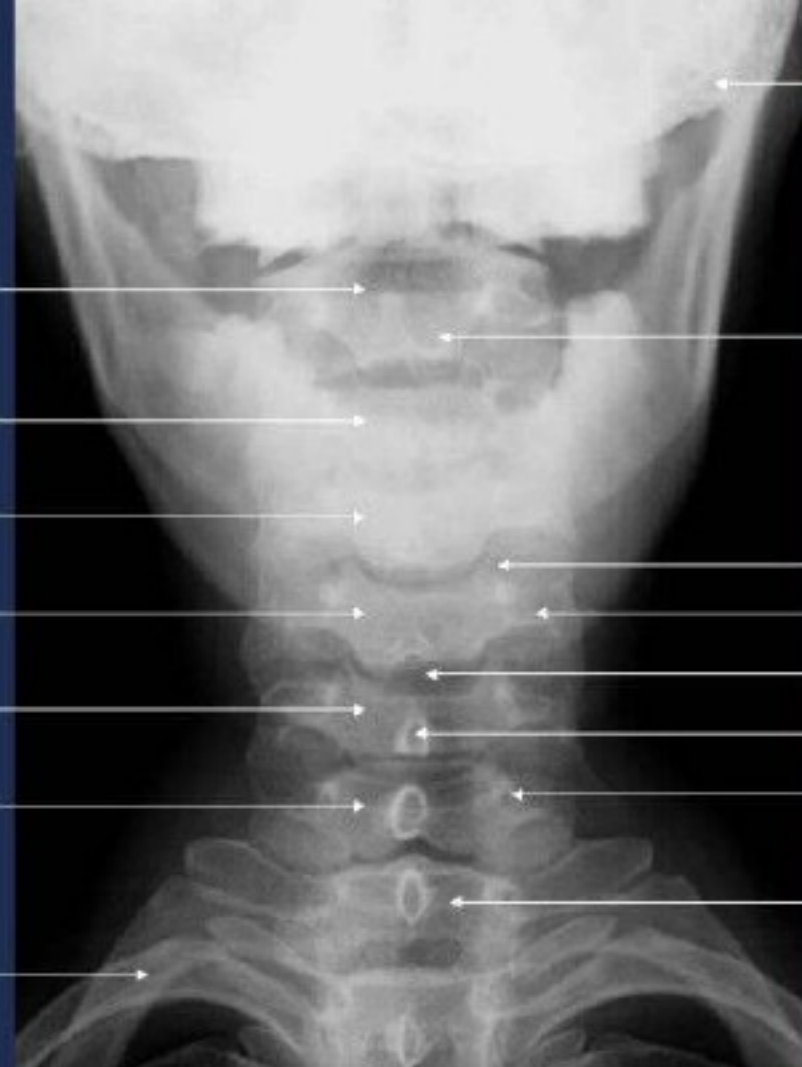

枕骨

椎体

钩突

横突

椎间隙

棘突

椎弓根

第1胸椎

颈椎正位

下颌骨

齿突

寰椎

枢椎

上关节突

下关节突

第7颈椎棘突



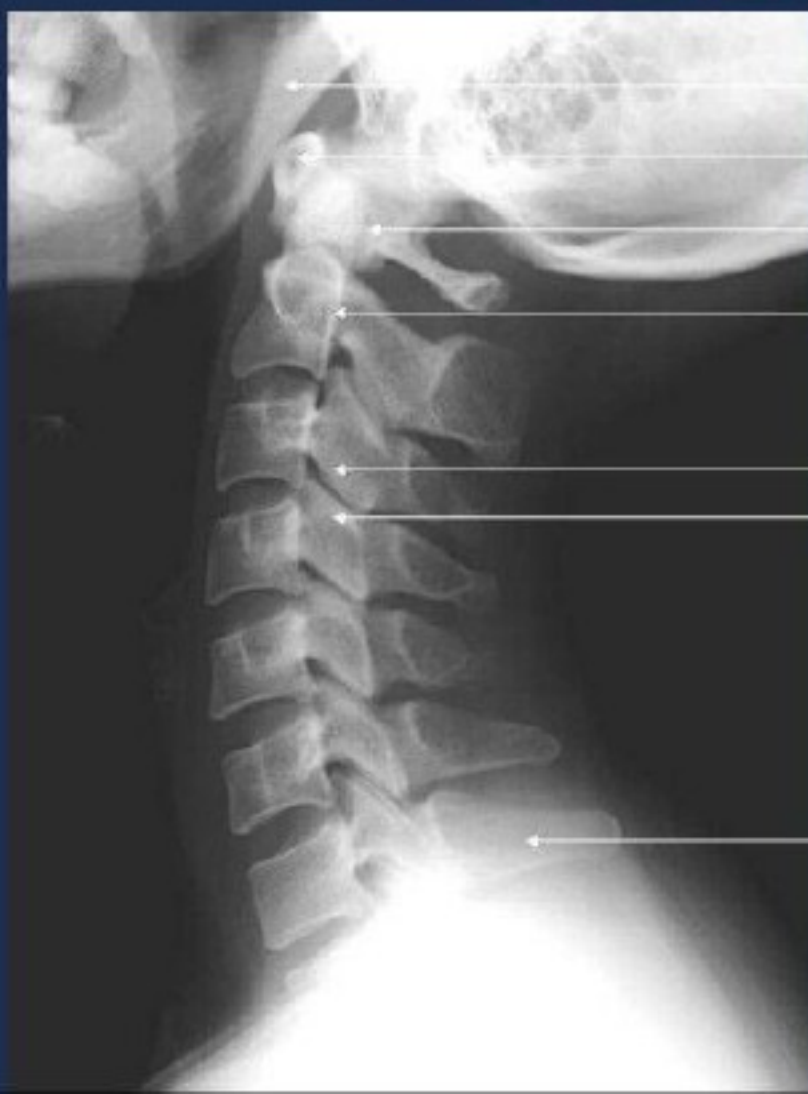

颈椎侧位

枢椎

椎弓根

第7颈椎



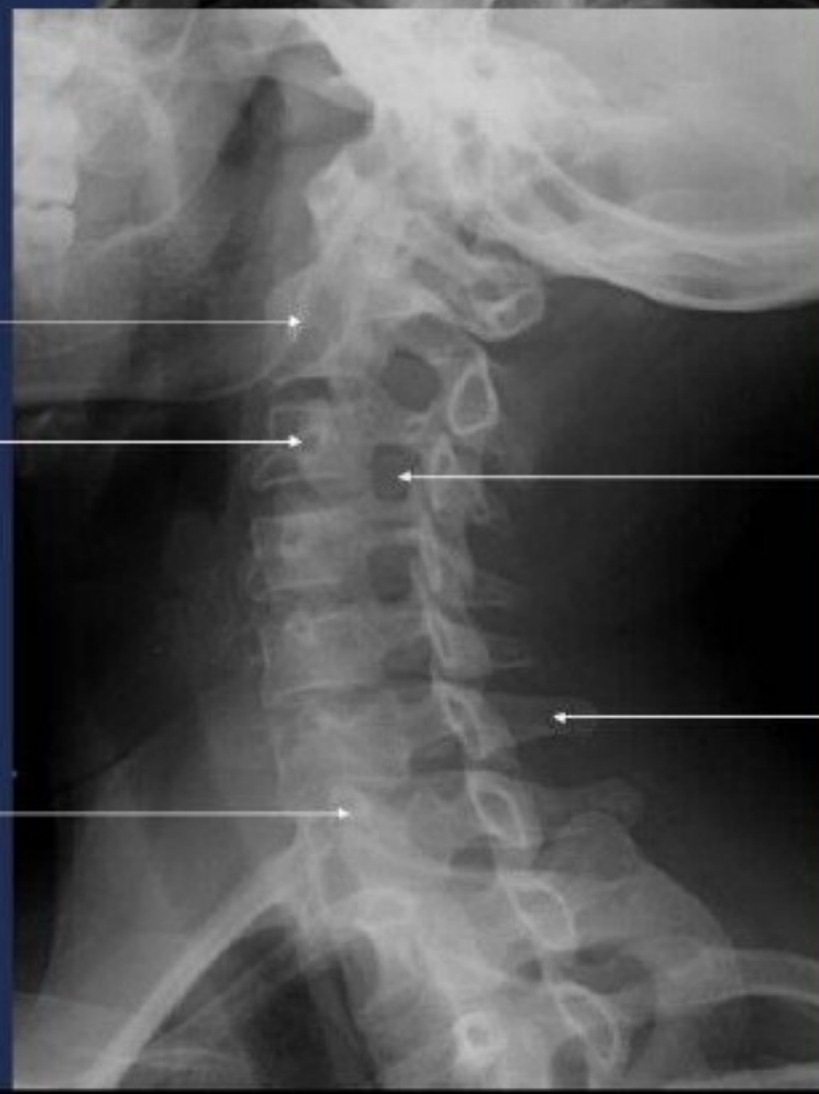

椎间孔

棘突

颈椎椎间孔右前后斜位

胸椎前后位



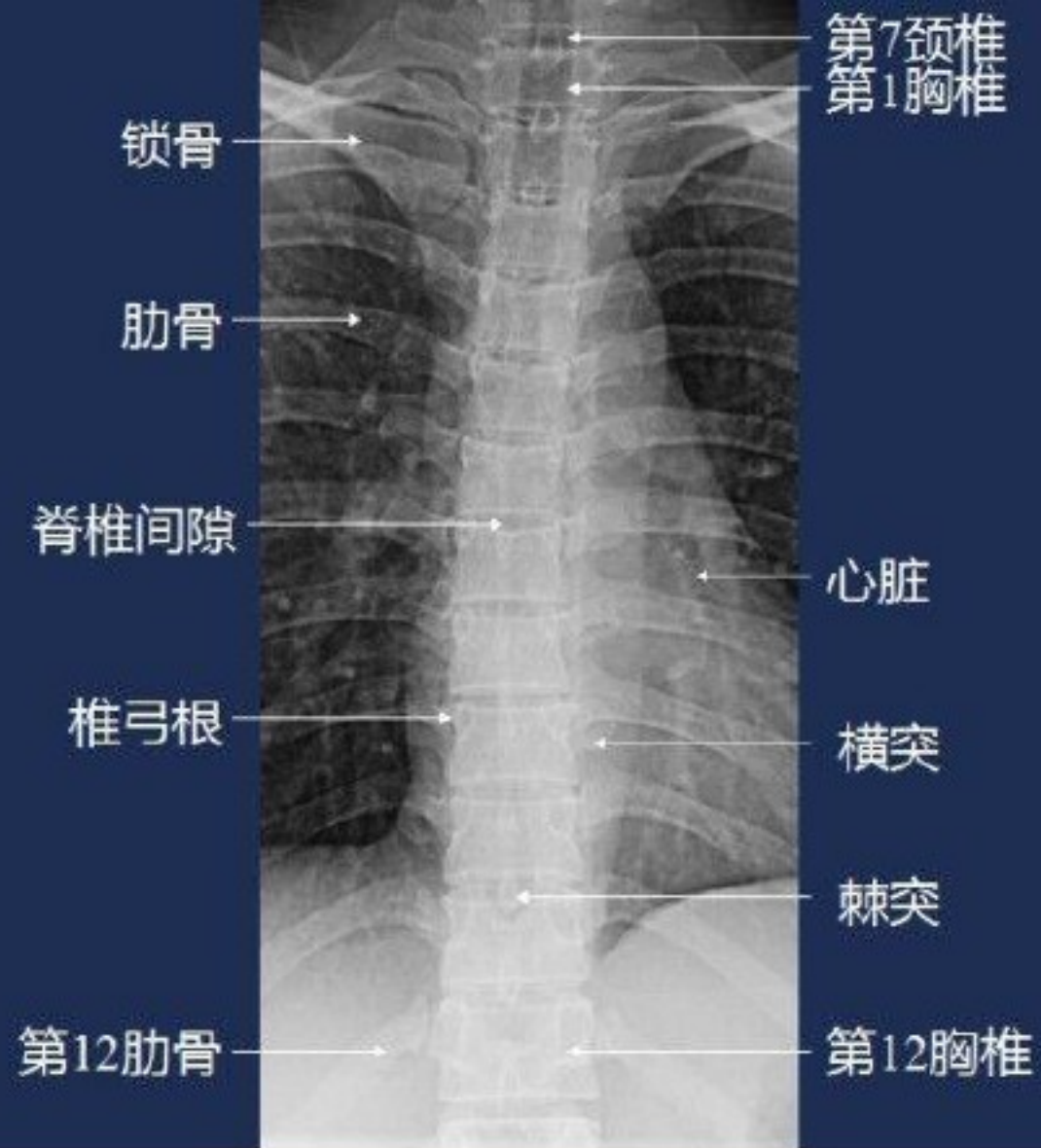

胸椎侧位





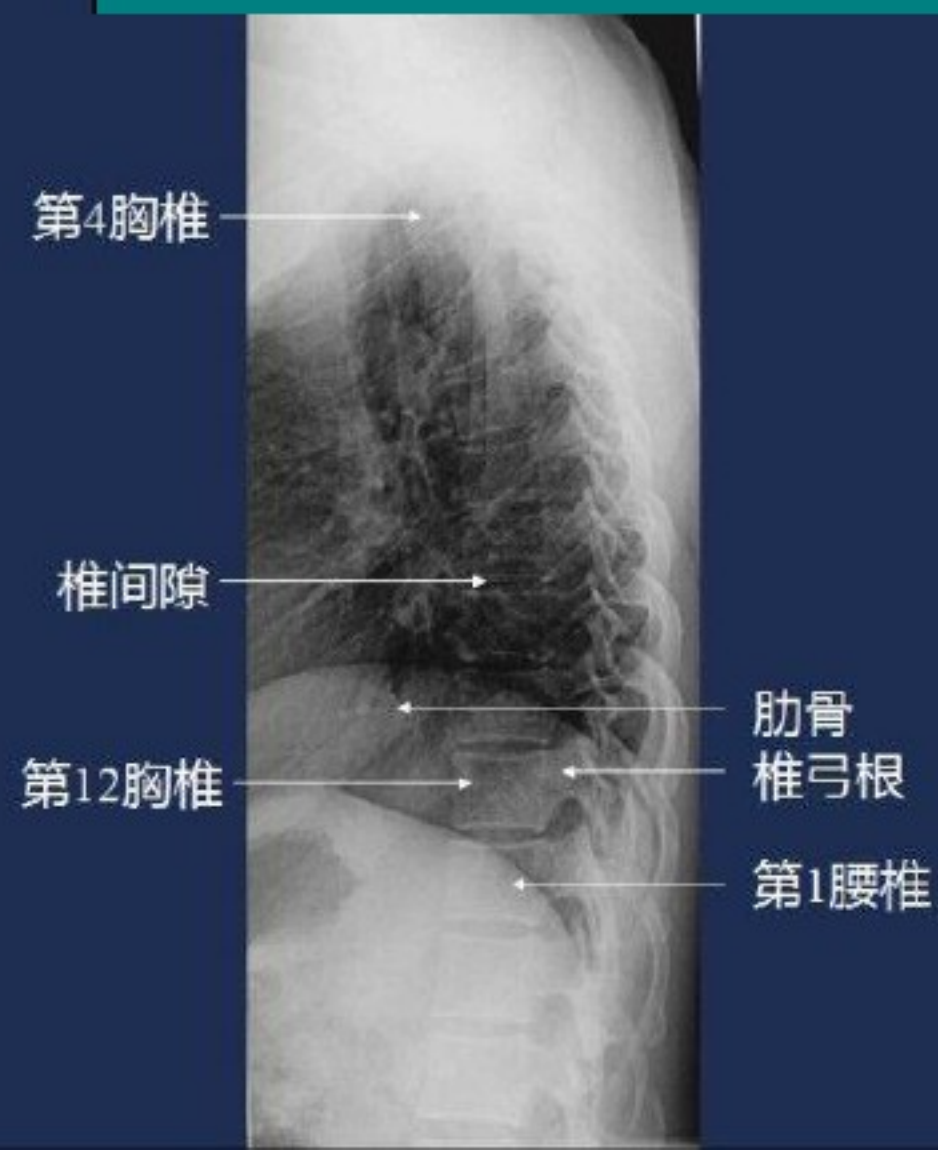

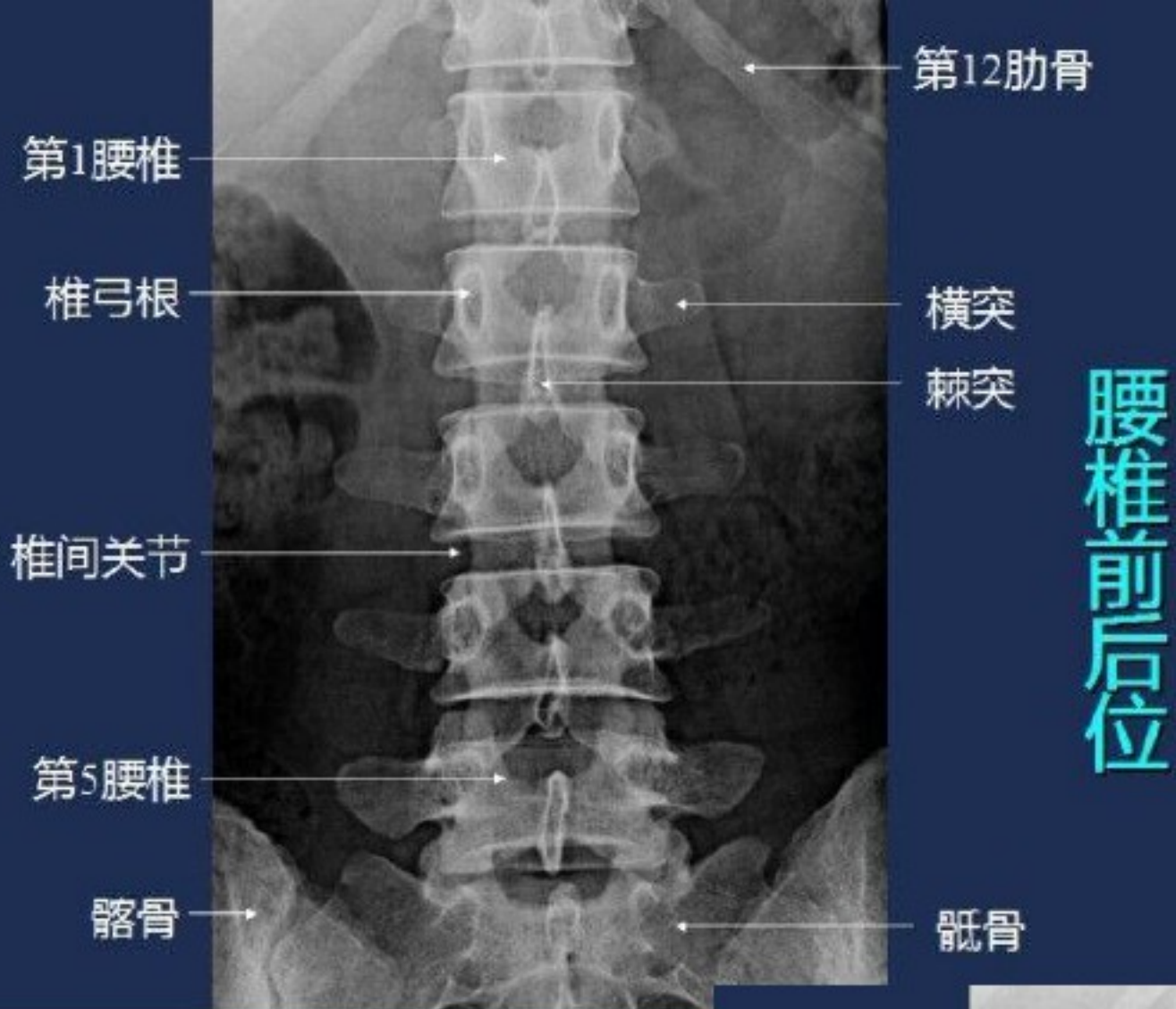

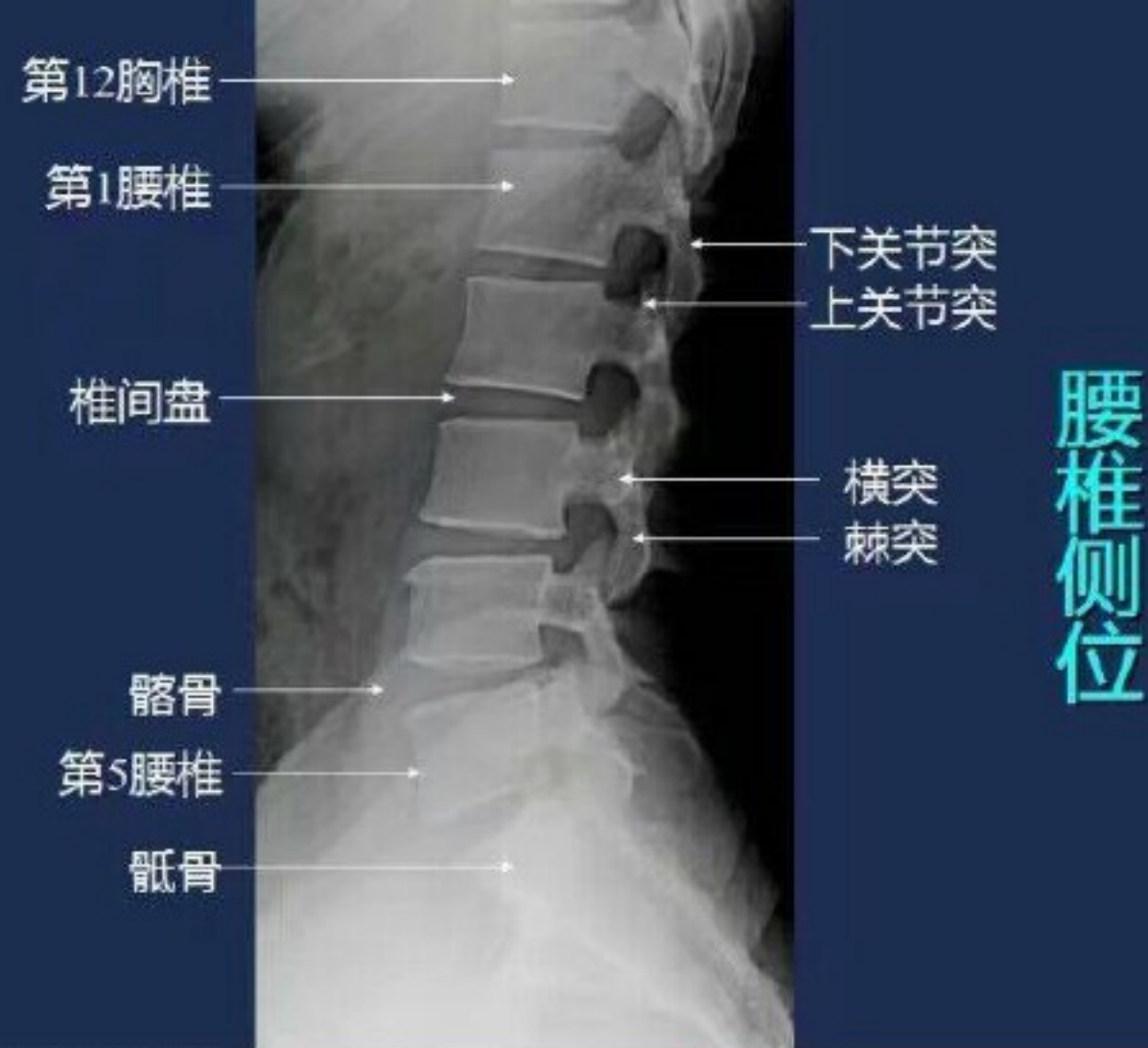

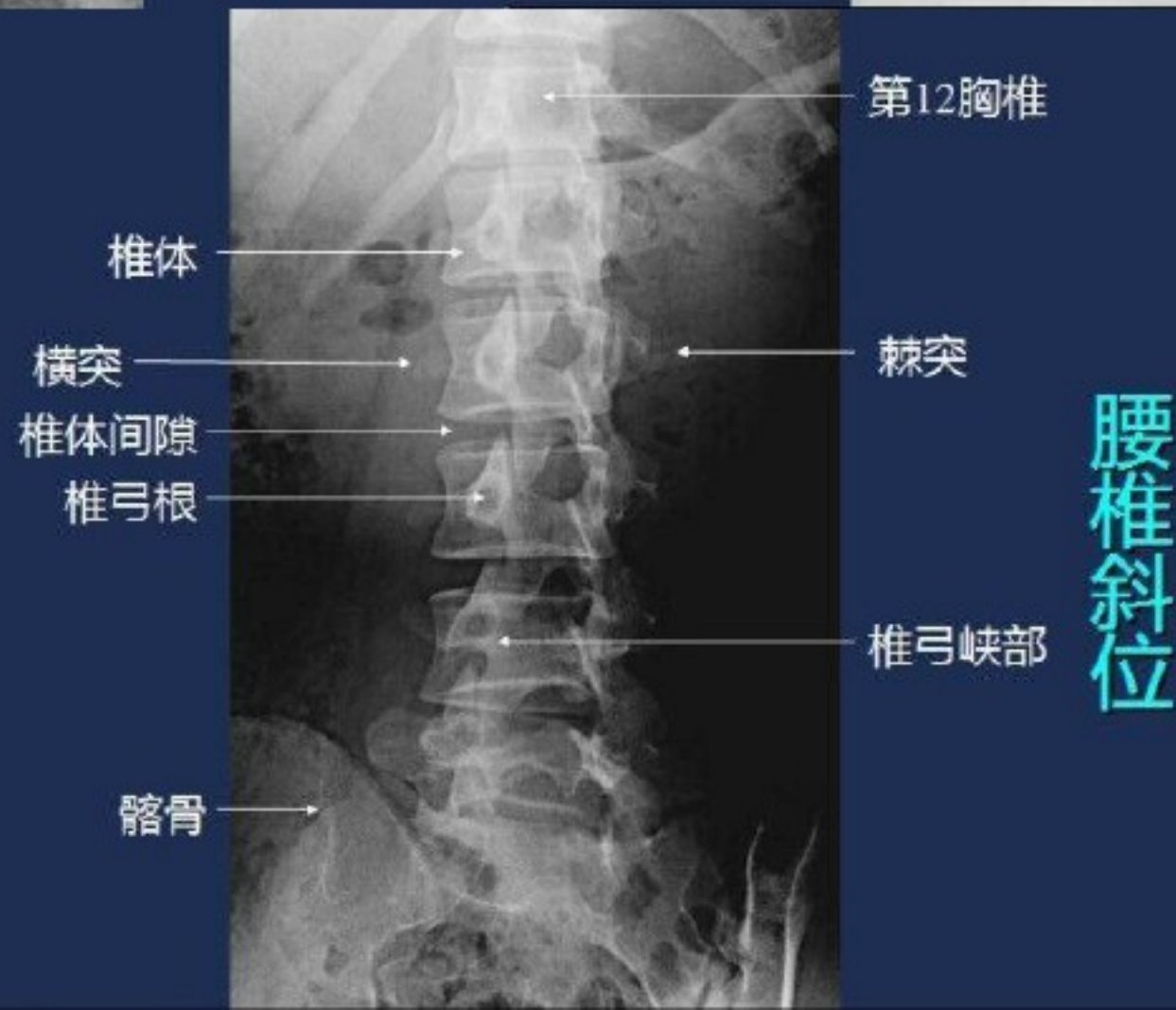

腰骶关节间隙

第5腰椎棘突

骶骨嵴

上关节突

下关节突



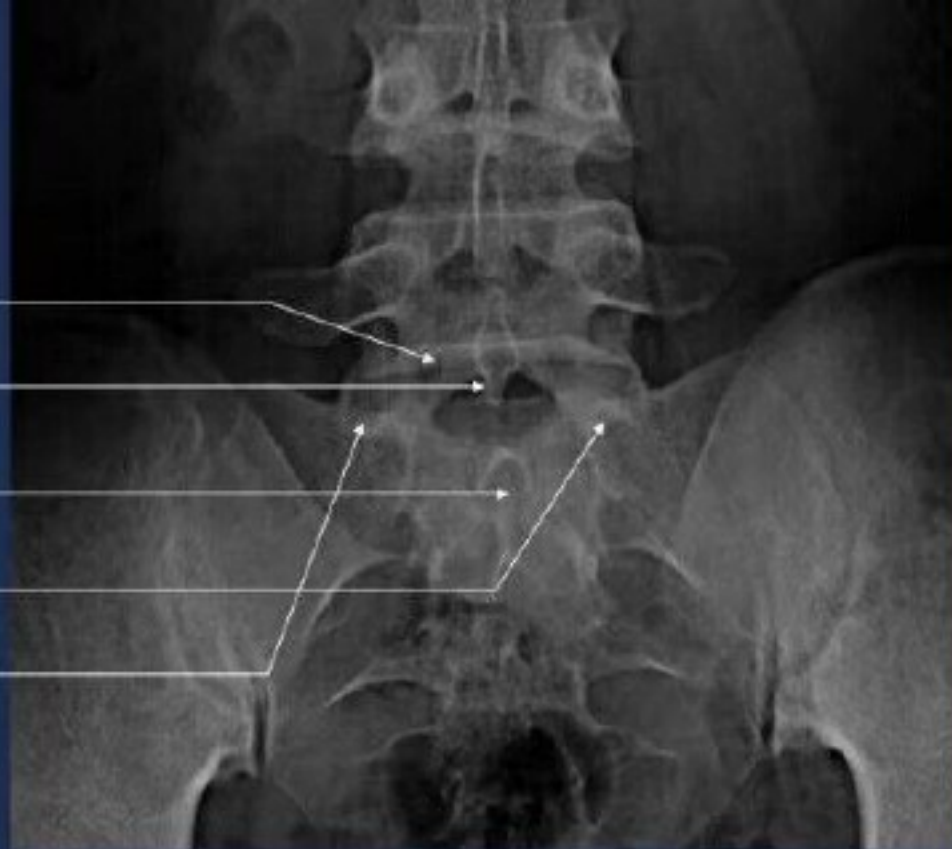

腰骶关节前后位

第4腰椎

腰骶关节间隙

骶骨

棘突

骶骨嵴



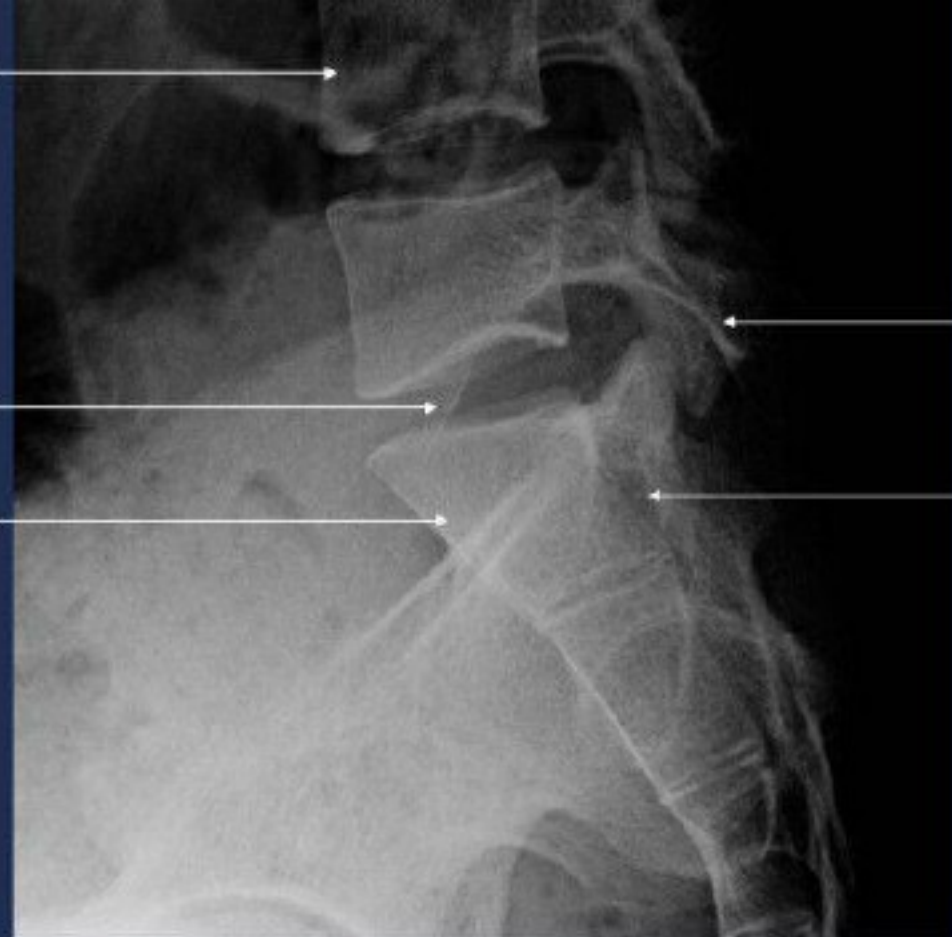

腰骶关节侧位

第5腰椎

骶骨

骶骨嵴

第1尾骨

第2尾骨

末节尾骨

耻骨联合



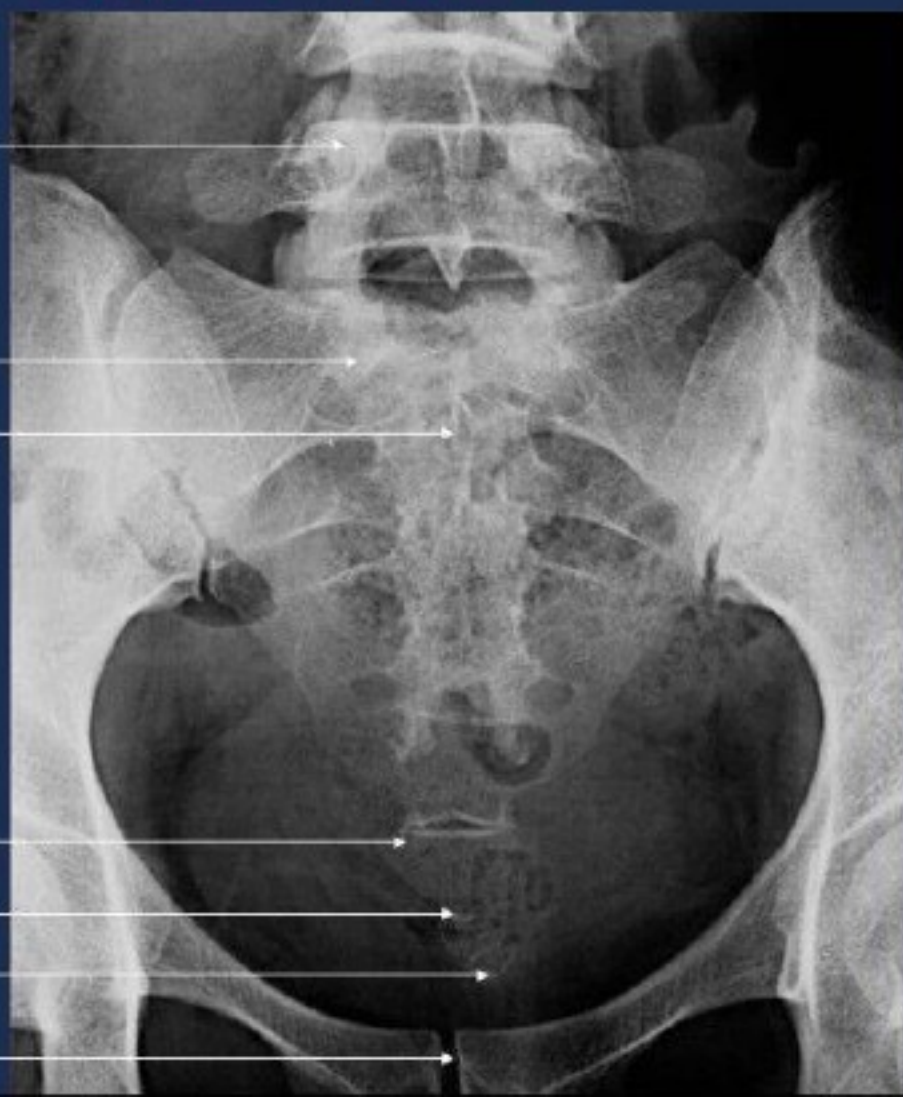

尾骨前后位

第5腰椎

骶骨

骶骨嵴

尾骨



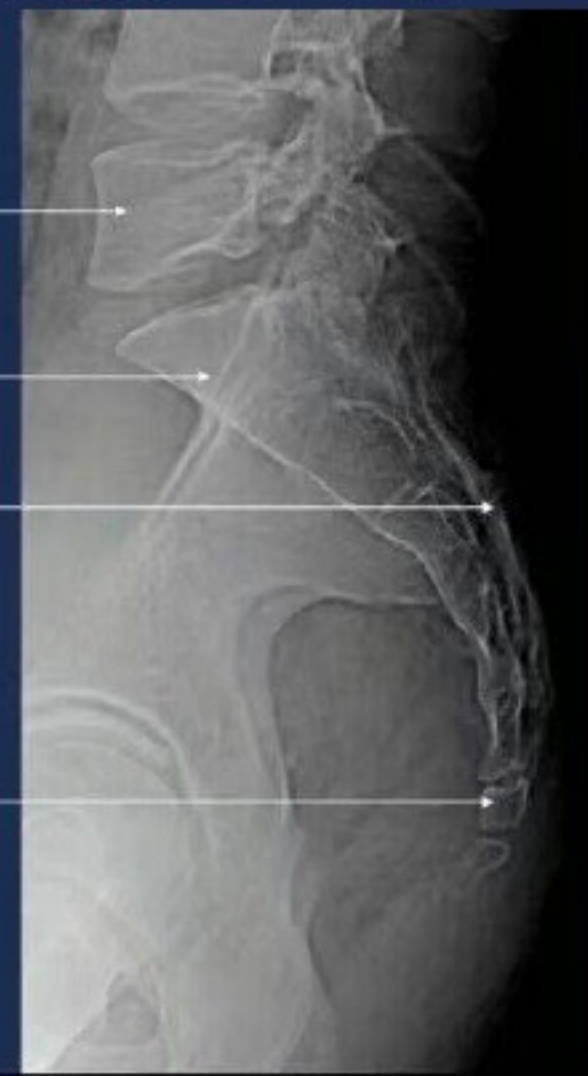

尾骨侧位



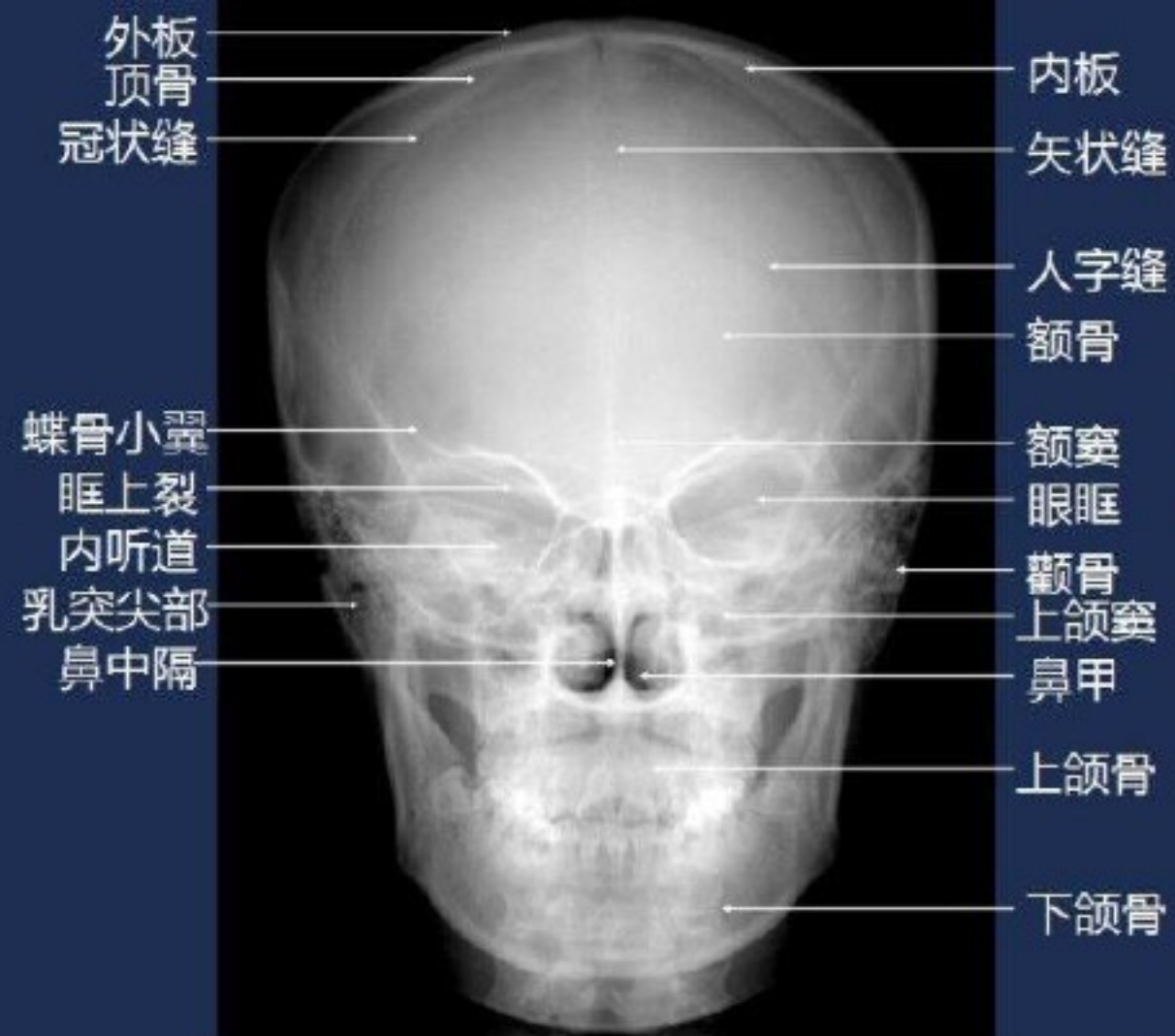

头颅后前位



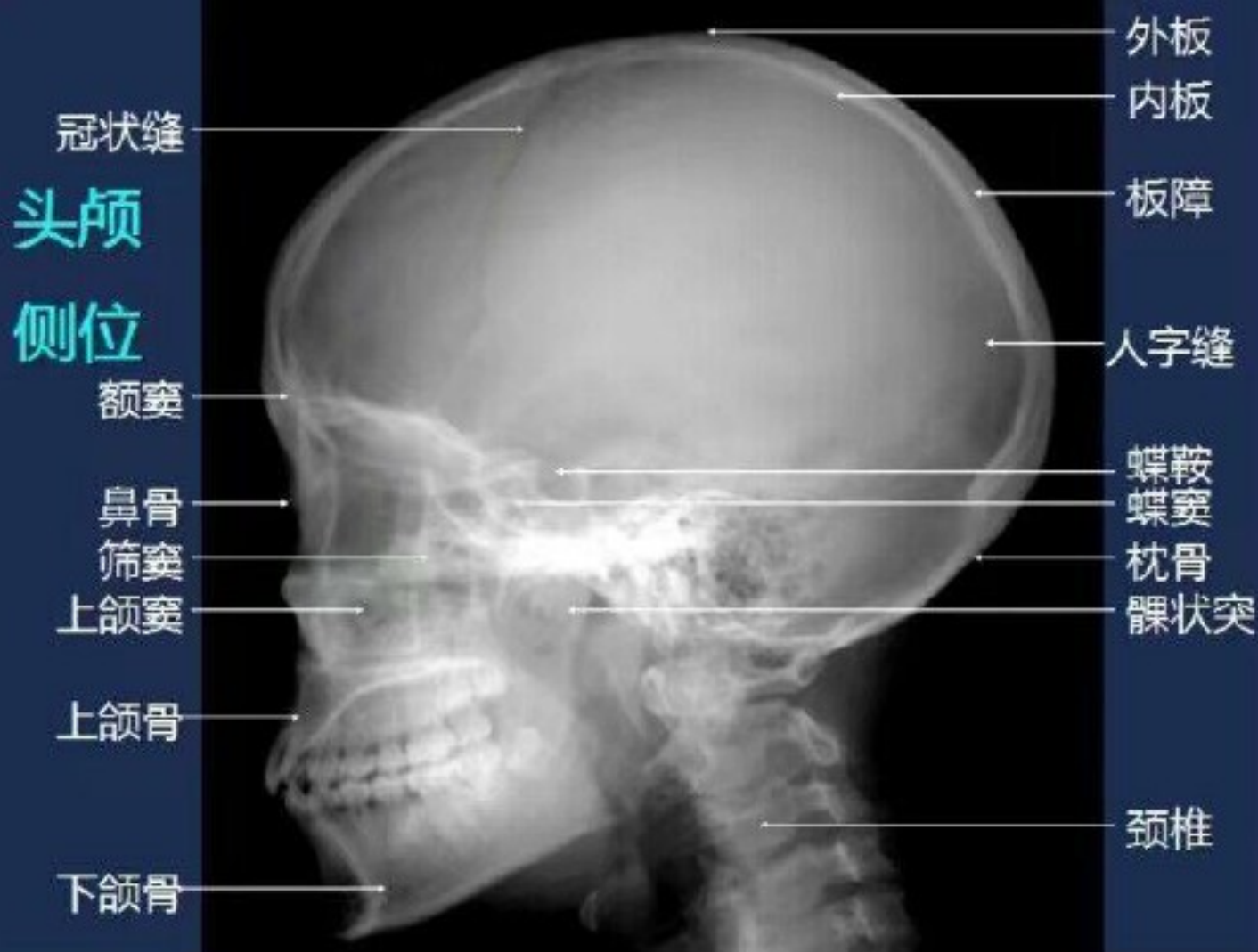

头颅侧位



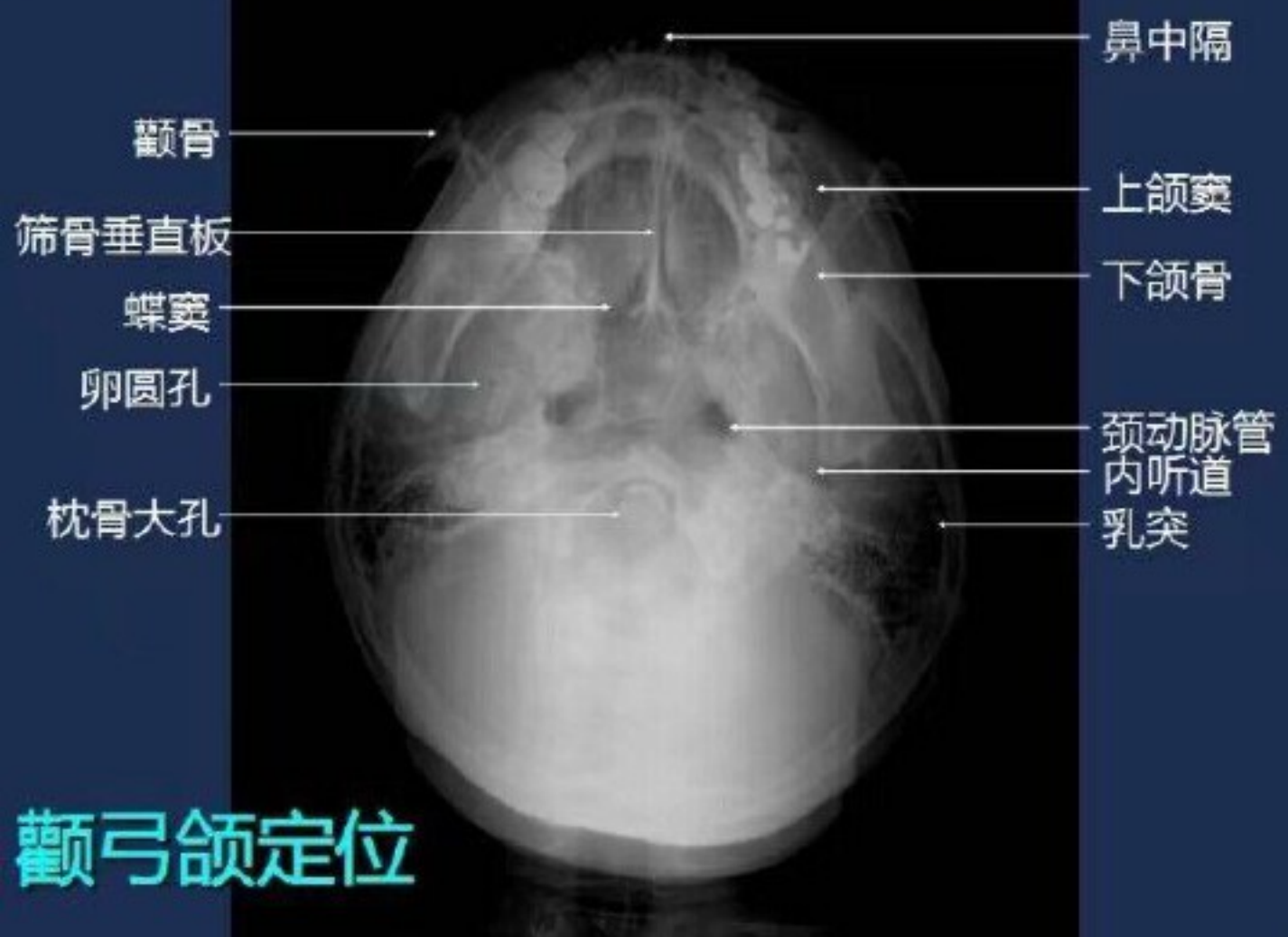

颧弓颌定位



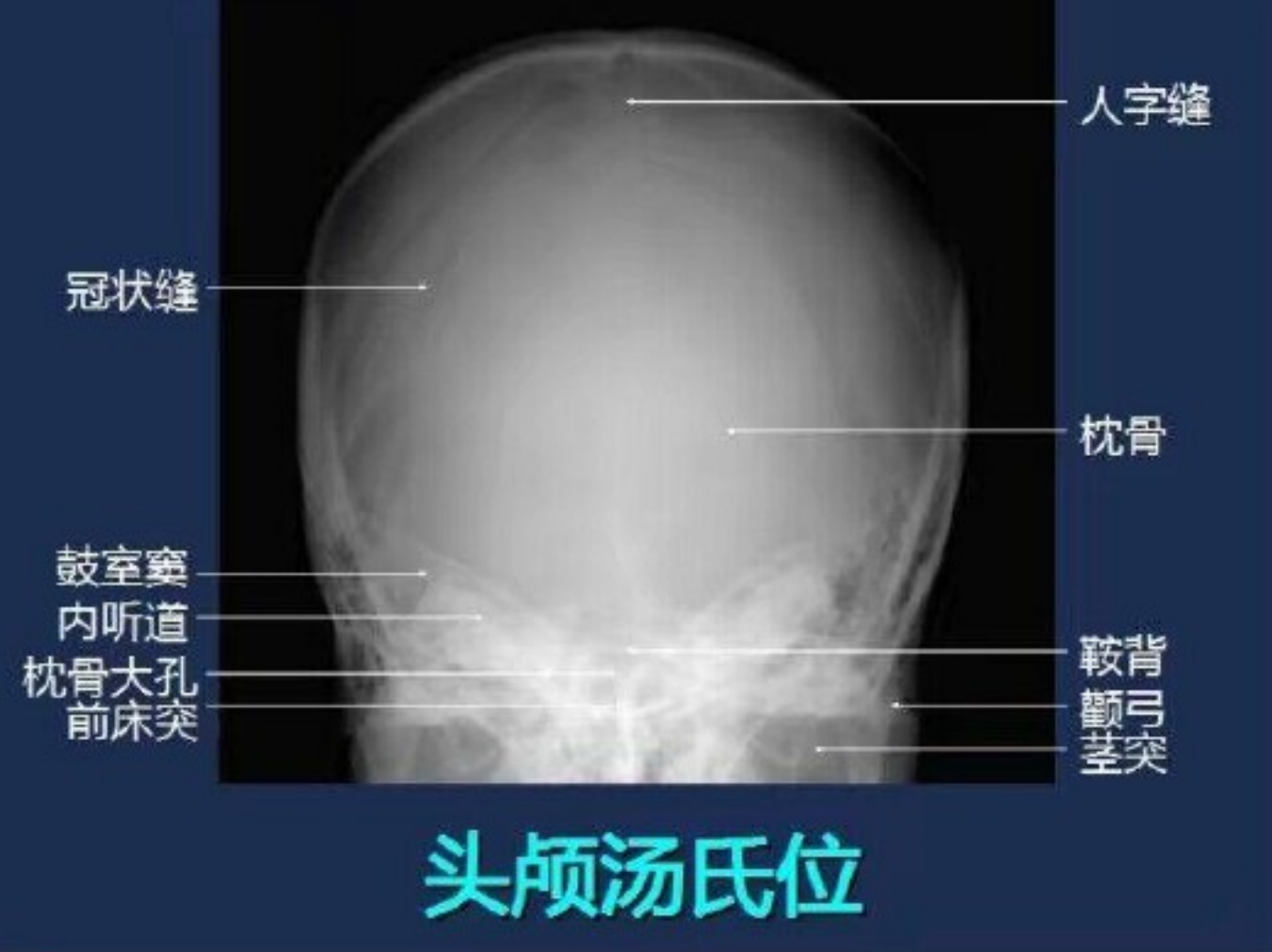

头颅汤氏位

乙状窦
鼓室
外耳孔
导静脉
乳突尖

乳突气房
乳突窦
内耳道
髁状突
蝶窦

乳突许氏位

耳廓软骨
乳突蜂窝
鼓室
外耳道
内耳道
锥体后缘

髁状突
鼓室壁
锥体前缘

乳突梅氏位

下颌关节凹
关节结节
下颌关节间隙
下颌小头
下颌切迹
外耳孔

颞颌关节闭口位

下颌关节凹
下颌小头
外耳孔

颞颌关节张口位

茎突前后位

茎突



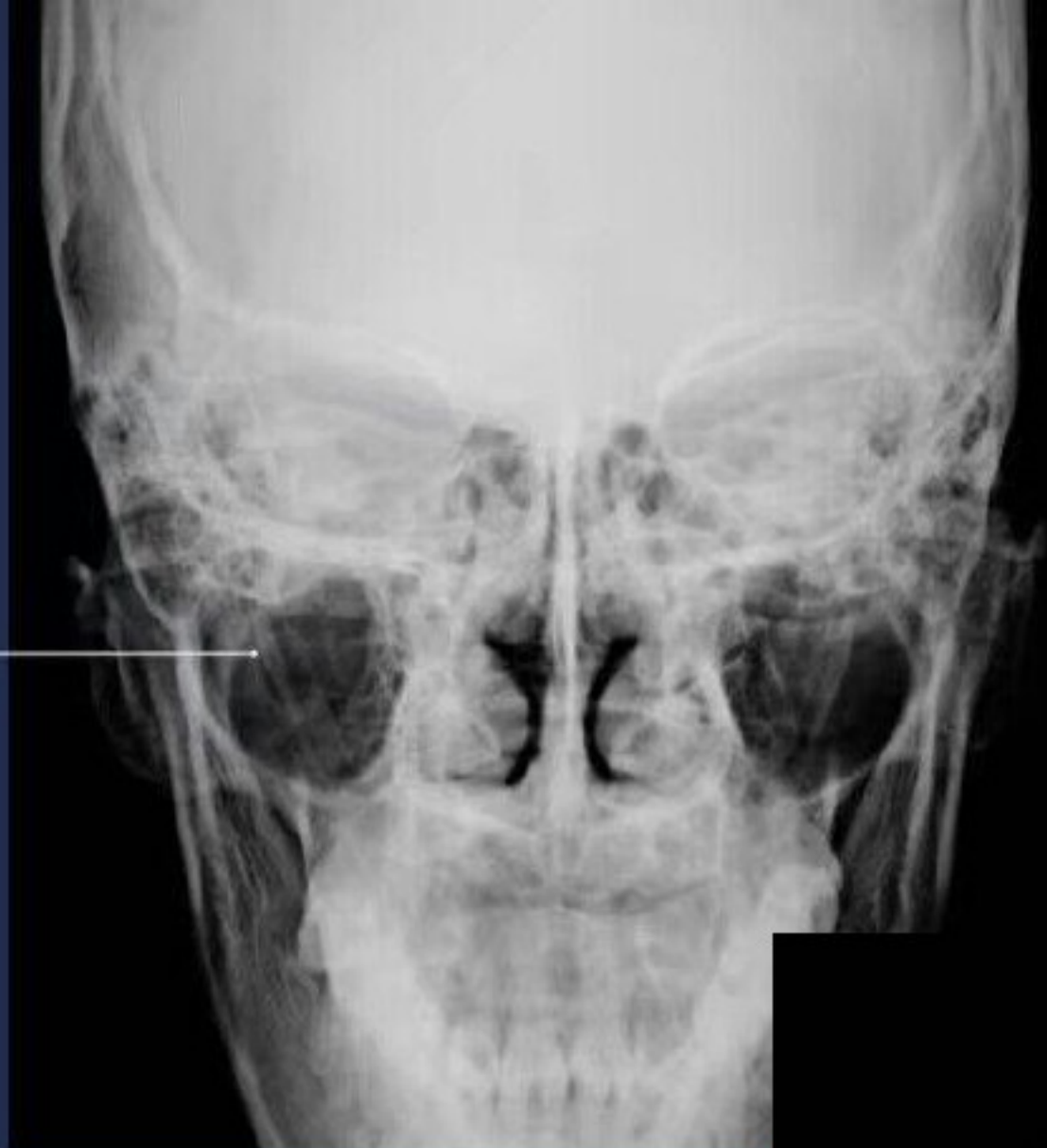

额窦

眶上裂

筛窦

上颌窦

眼眶

岩骨嵴



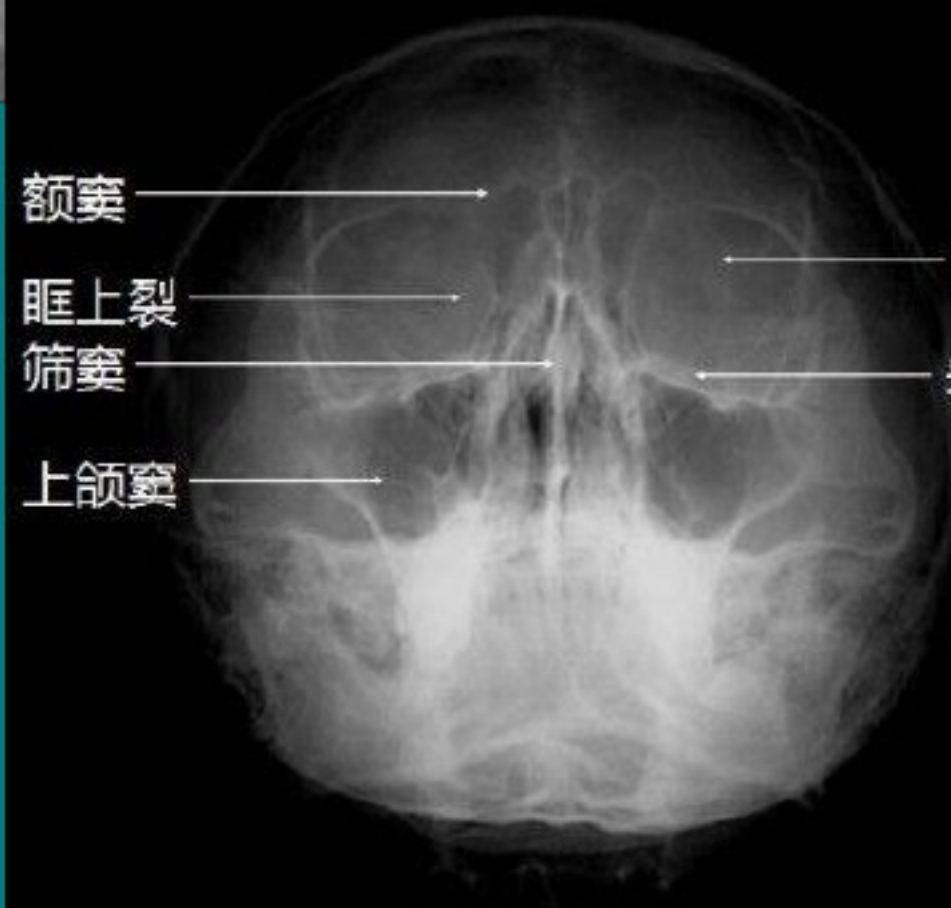

眼眶后前位

鼻骨侧位



鼻骨

柯氏位

额窦
眼眶
眶上裂
筛窦
岩骨嵴
上颌窦



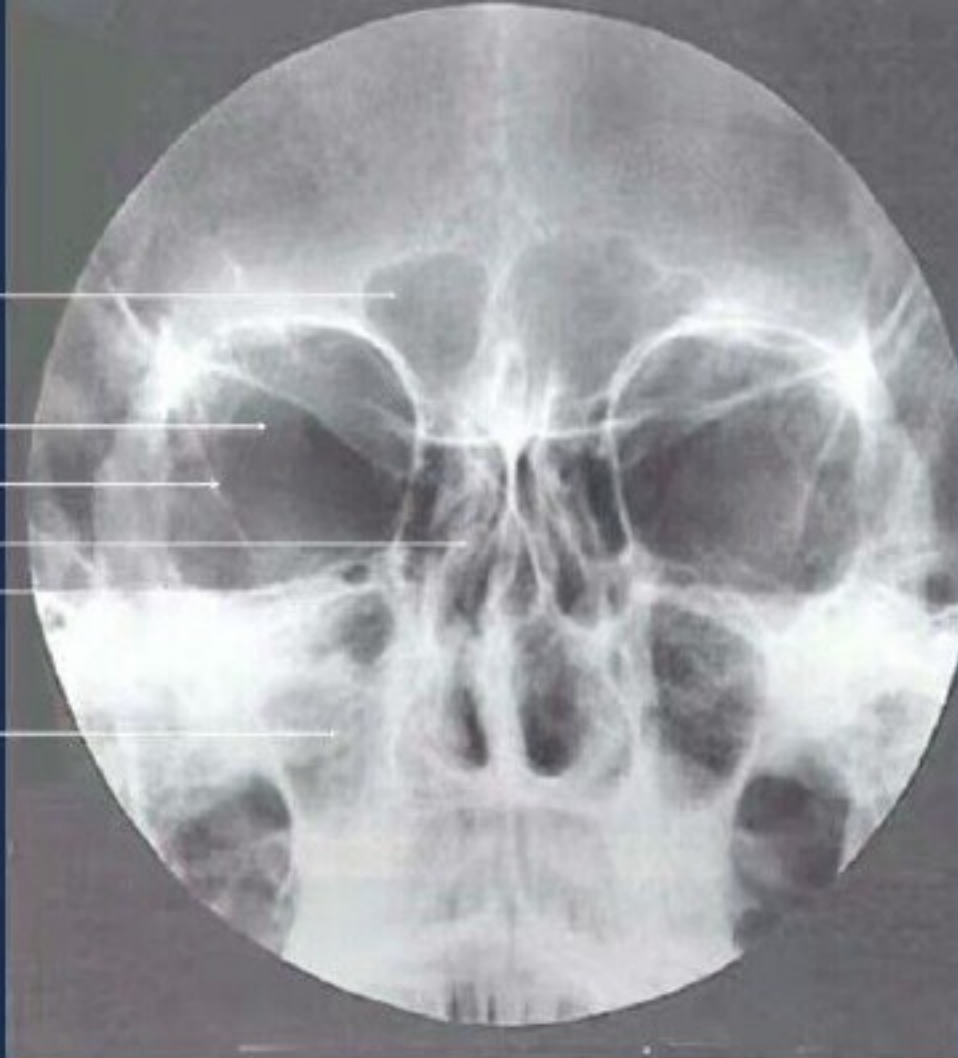

额窦
眼眶
筛窦
上颌窦
下颌骨



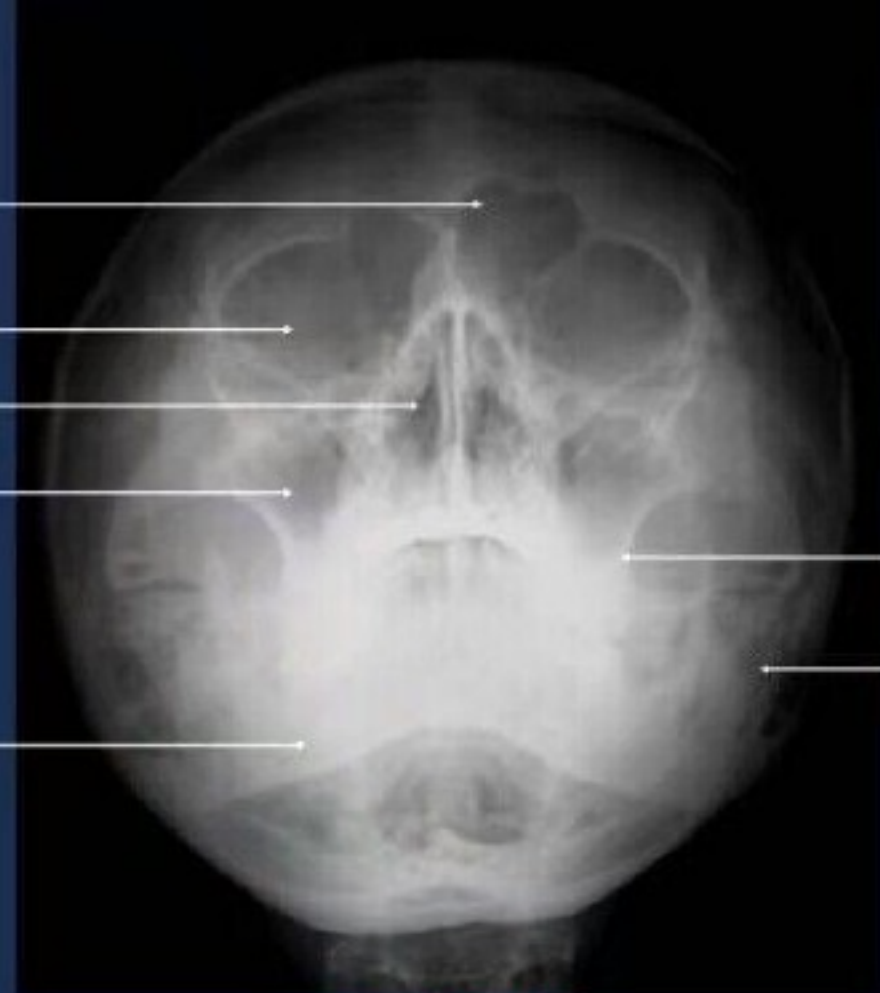

岩骨
乳突

瓦氏位

额窦
眼眶
鼻腔
上颌窦
颧骨
上颌骨
乳突
下颌颈部



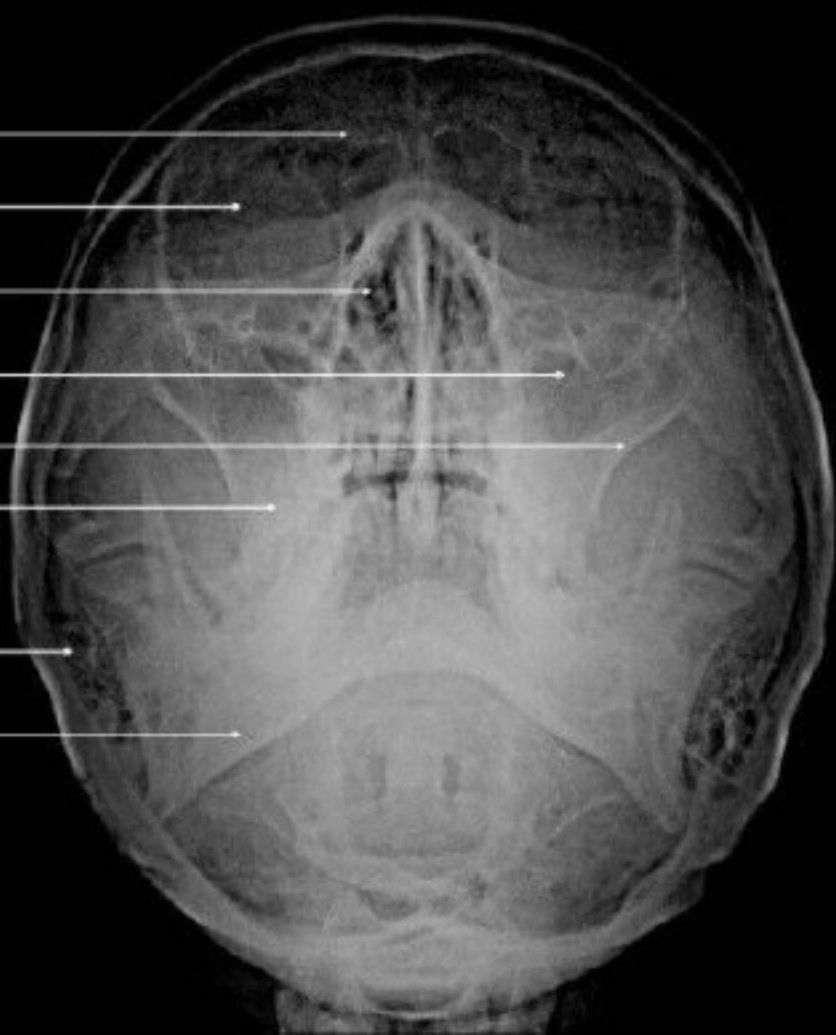

大瓦氏位

喙突
下颌小头
下颌切迹
下颌管
下颌体
舌骨



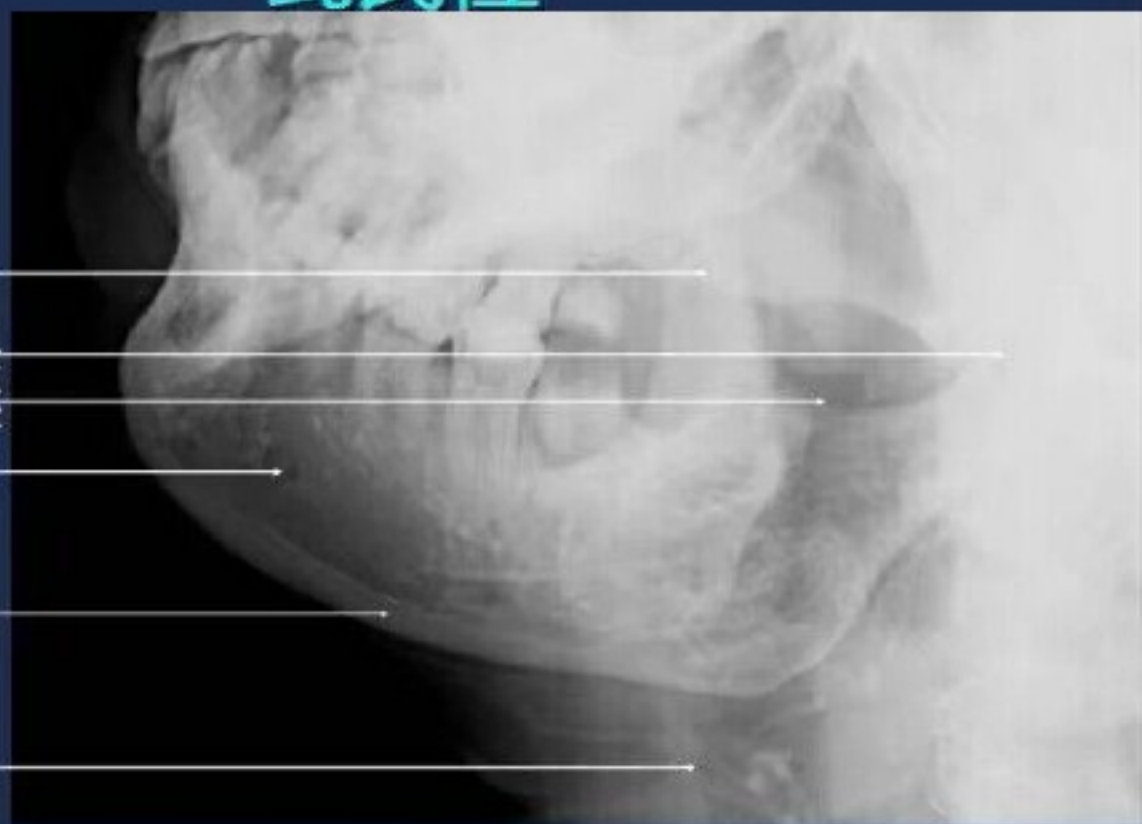

下颌骨俯卧侧位

